Vómer



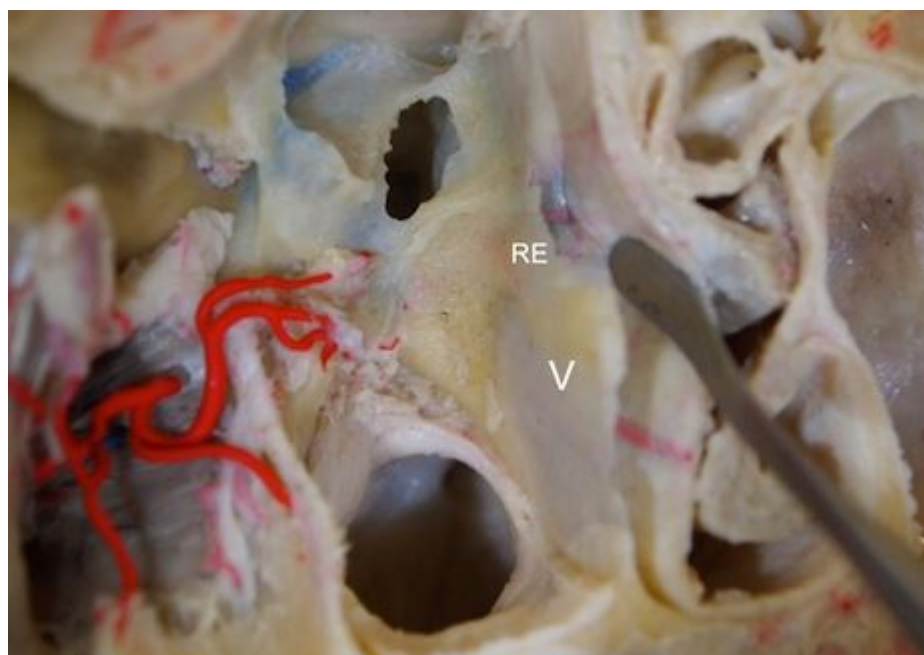

Hueso de la cara, de forma laminar, cuadrangular, irregular compacta, impar y central. Constituye la parte posterior del tabique nasal, que divide la nariz en fosas nasales izquierda y derecha.

Bastante irregularmente planas, las dos caras del vómer están directamente cubiertas por la membrana pituitaria. Presentan algunos surcos, más o menos marcados según los sujetos, en los cuales se alojan vasos y nervios. Uno de estos surcos más largo y ordinariamente más pronunciado que los otros llamado surco vomeriano, se dirige oblicuamente de arriba abajo y de atrás a delante y en él se aloja el nervio nasopalatino.

Está formado, en su totalidad, por hueso compacto. Es frágil y puede fracturarse y desplazarse hacia un lado, provocando desviaciones del tabique.

Resulta este hueso de la fusión de dos láminas paralelas, las cuales son apreciables entre el sexto y séptimo mes de la vida fetal.

El vómer se articula con seis huesos: Por posterosuperior con el esfenoides Por anterosuperior con la lámina perpendicular del etmoides Por posteroinferior con los dos palatinos Por anteroinferior con los dos maxilares superiores En estado fresco se articula también con el cartílago del tabique nasal por su parte anterior.

From:

<https://neurocirugiacontemporanea.es/wiki/> - **Neurocirugía Contemporánea**
ISSN 1988-2661

Permanent link:

<https://neurocirugiacontemporanea.es/wiki/doku.php?id=vomer>

Last update: **2025/05/04 00:04**

