Vena de Labbé

La vena anastomótica posterior, vena anastomótica inferior o vena de Labbé (TA: vena anastomotica inferior) es una vena que efectúa interconexión entre la [vena cerebral media superficial](#) y el [seno transverso](#).

Está más desarrollada en el lado dominante y desemboca en el seno transverso.



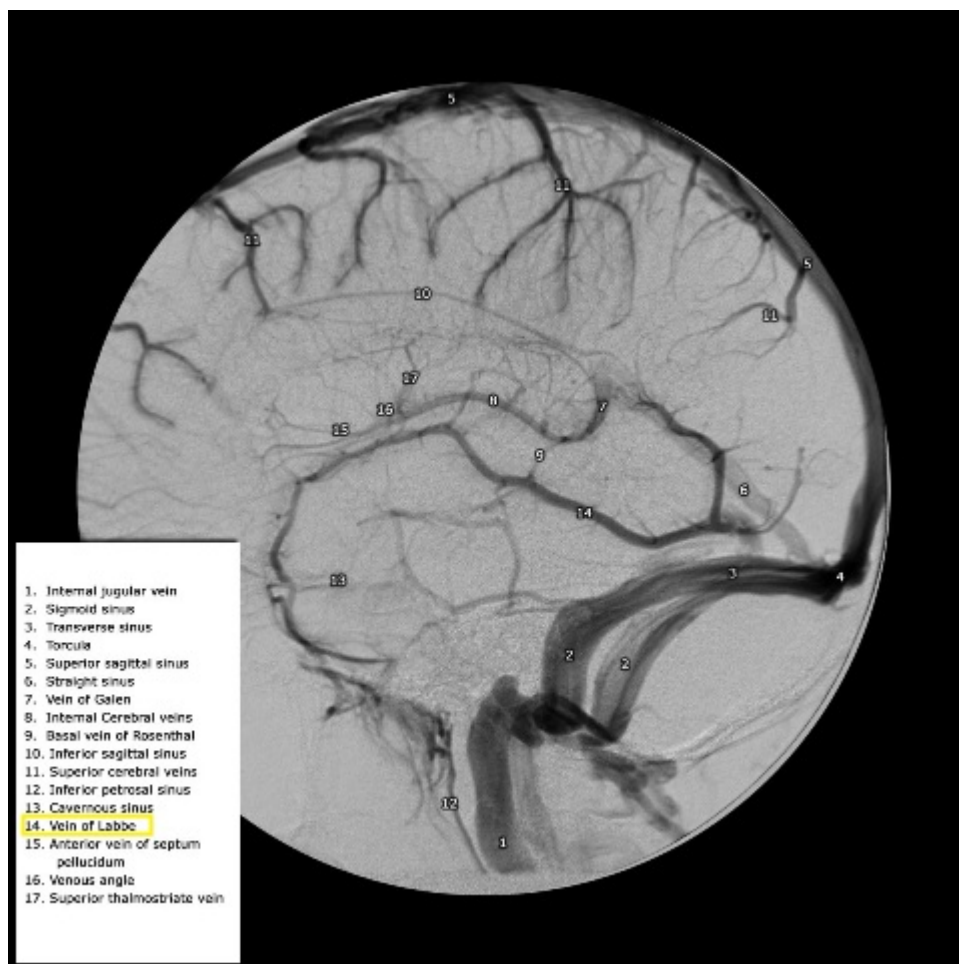

From:

<https://neurocirugiacontemporanea.es/wiki/> - Neurocirugía Contemporánea
ISSN 1988-2661

Permanent link:

https://neurocirugiacontemporanea.es/wiki/doku.php?id=vena_de_labbe

Last update: 2025/05/04 00:04

