Uncus cerebral

Es una estructura cónica, de bordes redondeados, de base anterior y vértice posterior. Sobre su superficie lobulada y convexa se definen tres caras: Dorsal; medial y ventral; una base y un vértice.



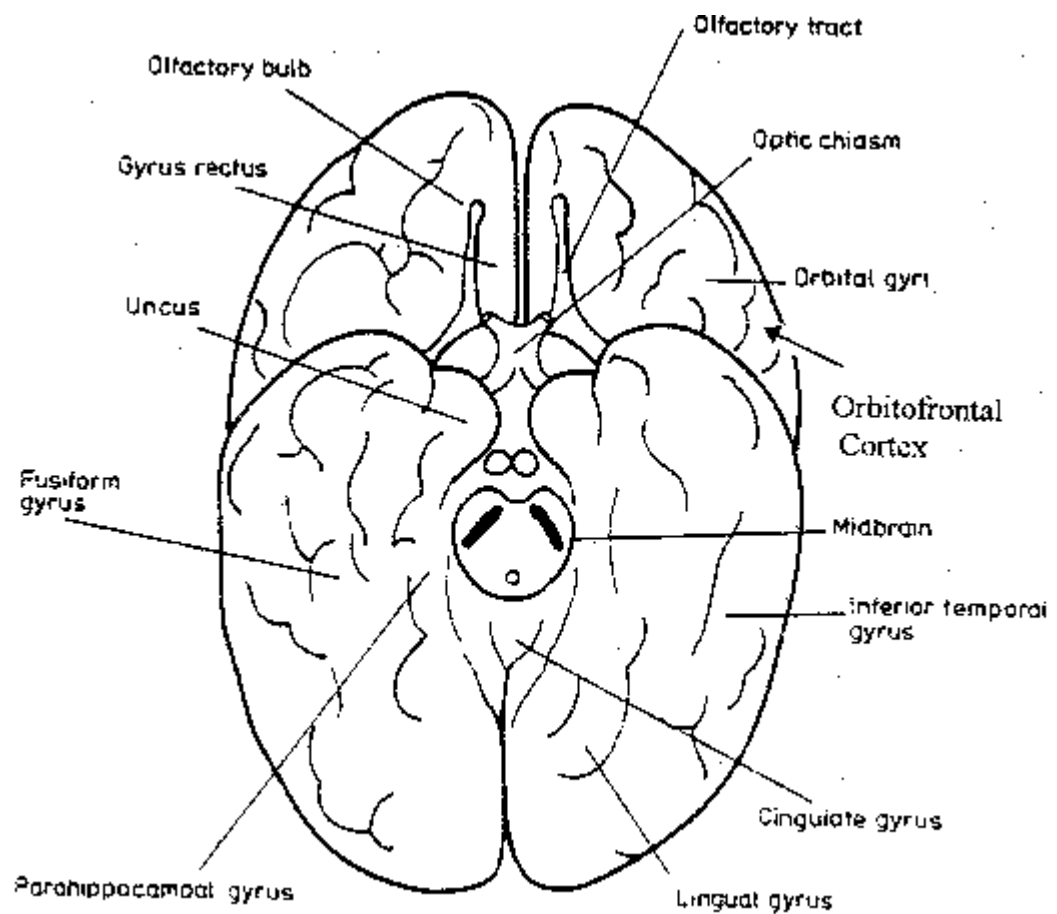

La cara dorsal o superior del uncus se continúa con el [globo pálido](#).

La cara ventral está separada del [giro parahipocámpico](#) por el surco uncal.

La cara medial se proyecta normalmente hacia la línea media. Es la más importante de las tres caras, se divide en un sector anterior y otro posterior.

El [giro parahipocámpico](#), se encuentra sobre la superficie inferior de cada hemisferio cerebral, situada entre el [surco colateral](#) y el surco del [hipocampo](#). Su extremo, en forma de gancho, recibe el nombre de [uncus](#) o circunvolución uncinada.

From:

<https://neurocirugiacontemporanea.es/wiki/> - **Neurocirugía Contemporánea**
ISSN 1988-2661

Permanent link:

https://neurocirugiacontemporanea.es/wiki/doku.php?id=uncus_cerebral

Last update: **2025/05/04 00:03**

