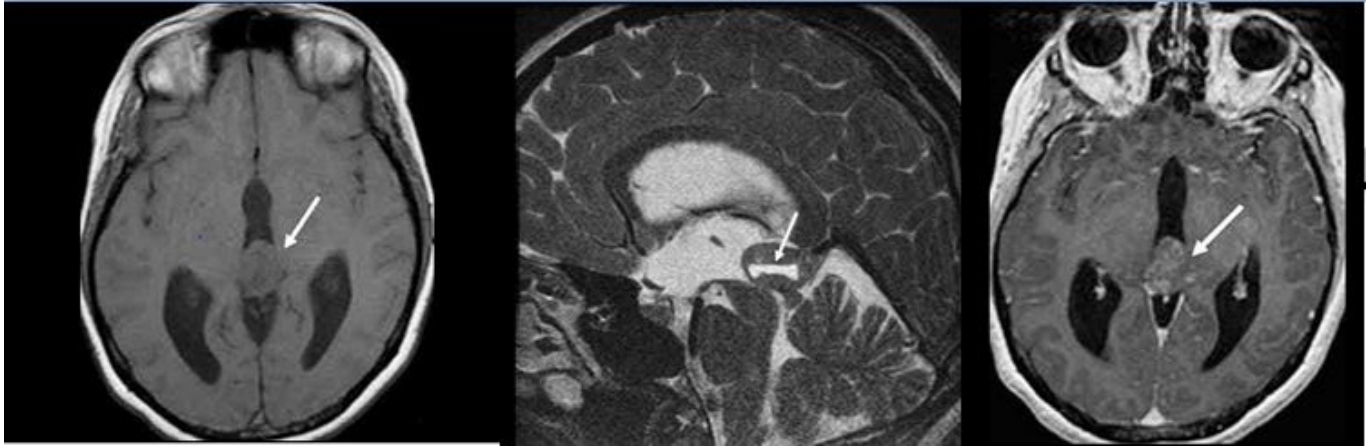




1. Lesión isointensa
2. Imagen de quiste o necrosis en T2.
3. Tras inyección de contraste, aumento irregular y heterogéneo.

El diagnóstico diferencial incluye el tumor del parénquima pineal (pineocitoma, pineoblastoma), germinoma, astrocitoma, tumor de células germinales y meningioma.

La imagen de contraste parcheado y heterogéneos, hace que el germinoma o meningioma sea menos probable.

Debido a que la masa está perfectamente definida el astrocitoma es menos probable.

El pineocitoma es más probable. Pero el realce heterogéneo y quístico o necrótico hace pensar en un pineoblastoma.

From:

<https://neurocirugiacontemporanea.es/wiki/> - Neurocirugía Contemporánea ISSN 1988-2661

Permanent link:

https://neurocirugiacontemporanea.es/wiki/doku.php?id=tumor_pineal_de_diferenciacion_intermedia

Last update: 2025/05/03 23:59

