

Tuber cinereum

Es una eminencia hueca de materia gris situada entre los **cuerpos mamilares** y el **quiasma óptico**.

El tuber cinereum es parte del **hipotálamo**.

Lugar de frecuente formación del **hamartoma hipotalámico**.

http://anatomy.uams.edu/anatomyhtml/atlas_html/n1a8p1.html Número 4



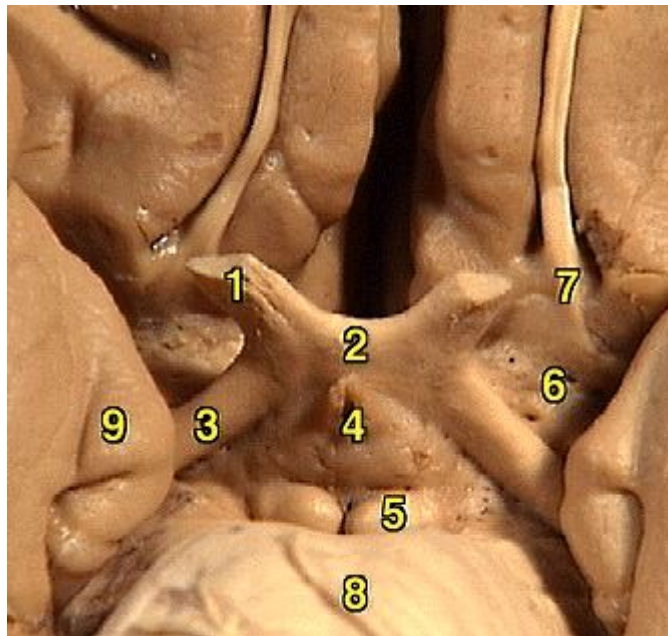

From:

<https://neurocirugiacontemporanea.es/wiki/> - **Neurocirugía Contemporánea**
ISSN 1988-2661

Permanent link:

https://neurocirugiacontemporanea.es/wiki/doku.php?id=tuber_cinereum

Last update: **2025/05/03 23:58**

