Une a la glándula hipofisaria con el **hipotálamo**, situado justo por encima de la **silla turca**.



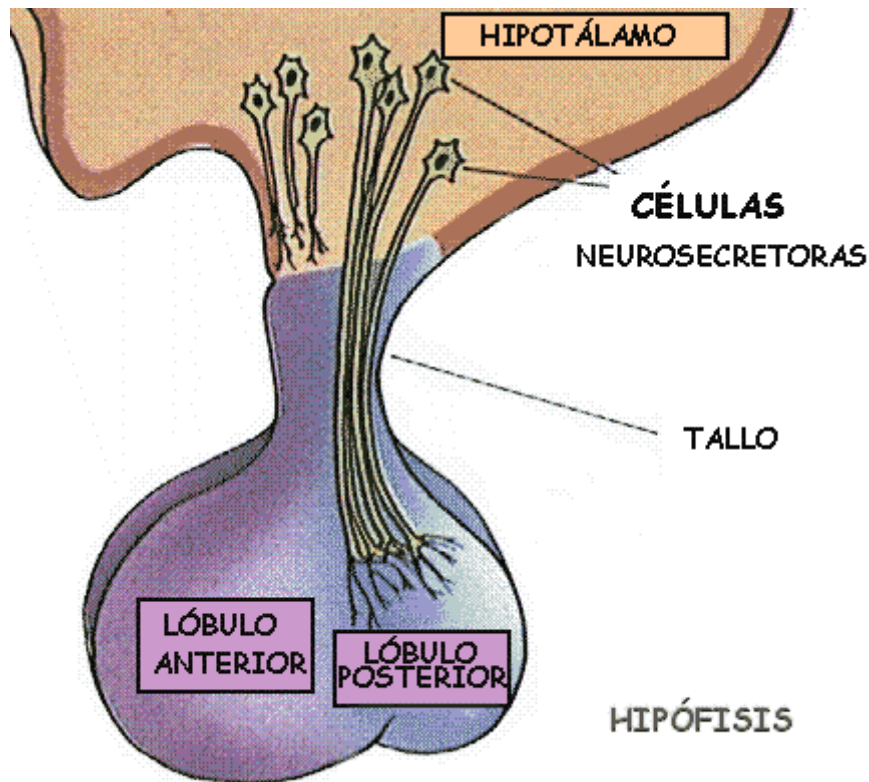

From:

<https://neurocirugiacontemporanea.es/wiki/> - Neurocirugía Contemporánea
ISSN 1988-2661

Permanent link:

https://neurocirugiacontemporanea.es/wiki/doku.php?id=tallo_hipofisario

Last update: 2025/05/03 23:58

