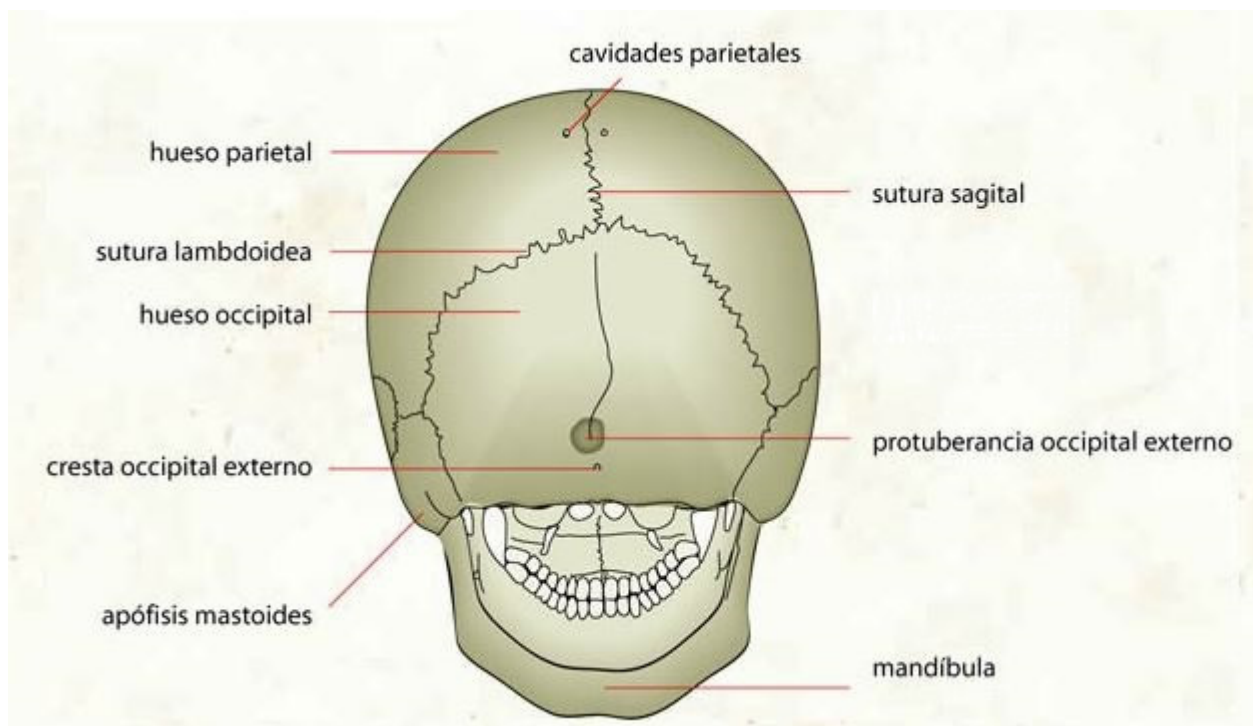




Conexión cerrada entre el hueso occipital y los parietales del cráneo.

From:

<https://neurocirugiacontemporanea.es/wiki/> - Neurocirugía Contemporánea ISSN 1988-2661

Permanent link:

https://neurocirugiacontemporanea.es/wiki/doku.php?id=sutura_lambdaidea

Last update: 2025/05/04 00:04

