Cuando el tubérculo de la silla se muestra más bajo con relación al dorso de la silla dando a la misma el aspecto de la letra J



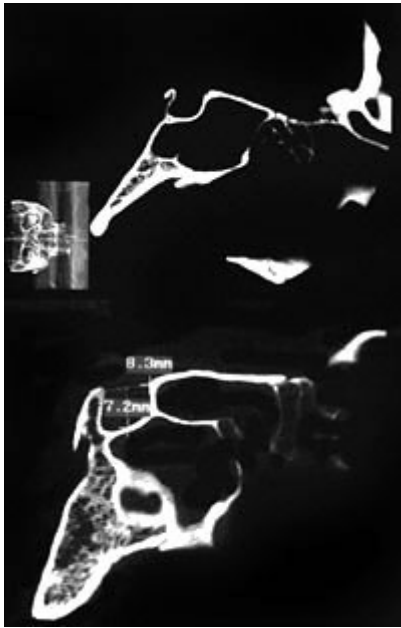

Se puede presentar en gliomas del n.óptico y tambien en el síndrome de Hurler.

From:

<https://neurocirugiacontemporanea.es/wiki/> - **Neurocirugía Contemporánea**
ISSN 1988-2661

Permanent link:

https://neurocirugiacontemporanea.es/wiki/doku.php?id=silla_turca_en_j

Last update: **2025/05/04 00:02**

