

Cuando el paciente intenta realizar la pinza entre el pulgar y el índice, utiliza el flexor largo del pulgar para sustituir al adductor del pulgar, produciendo la flexión de este dedo a nivel de la articulación interfalángica. Este aspecto característico está presente en la mano izquierda de este paciente, causado por una lesión del nervio cubital a nivel del codo.



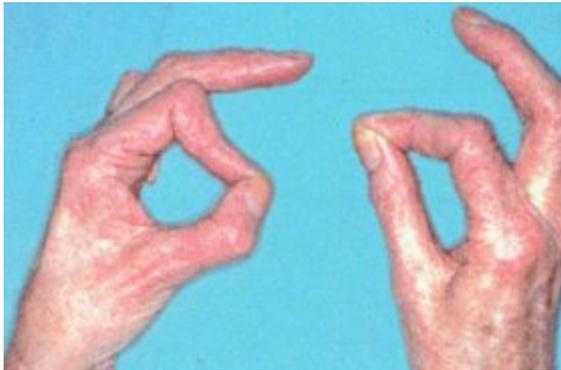

From:

<https://neurocirugiacontemporanea.es/wiki/> - **Neurocirugía Contemporánea** ISSN **1988-2661**

Permanent link:

https://neurocirugiacontemporanea.es/wiki/doku.php?id=signo_de_froment

Last update: **2025/05/03 23:59**

