El Septo Pelúcido es una lámina de doble hoja vertical (una de sustancia gris y otra de sustancia blanca), que va desde el cuerpo calloso hacia el fórnix



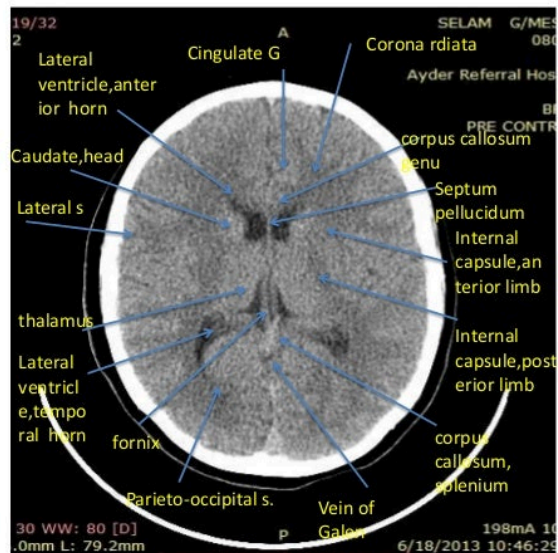

From:

<https://neurocirugiacontemporanea.es/wiki/> - **Neurocirugía Contemporánea**
ISSN 1988-2661

Permanent link:

https://neurocirugiacontemporanea.es/wiki/doku.php?id=septo_pelucido

Last update: **2025/05/04 00:03**

