Región selar

La región **A** selar se halla comprendida tomando como centro la dependencia del cuerpo del **hueso esfenoide** conocida como **silla turca**.



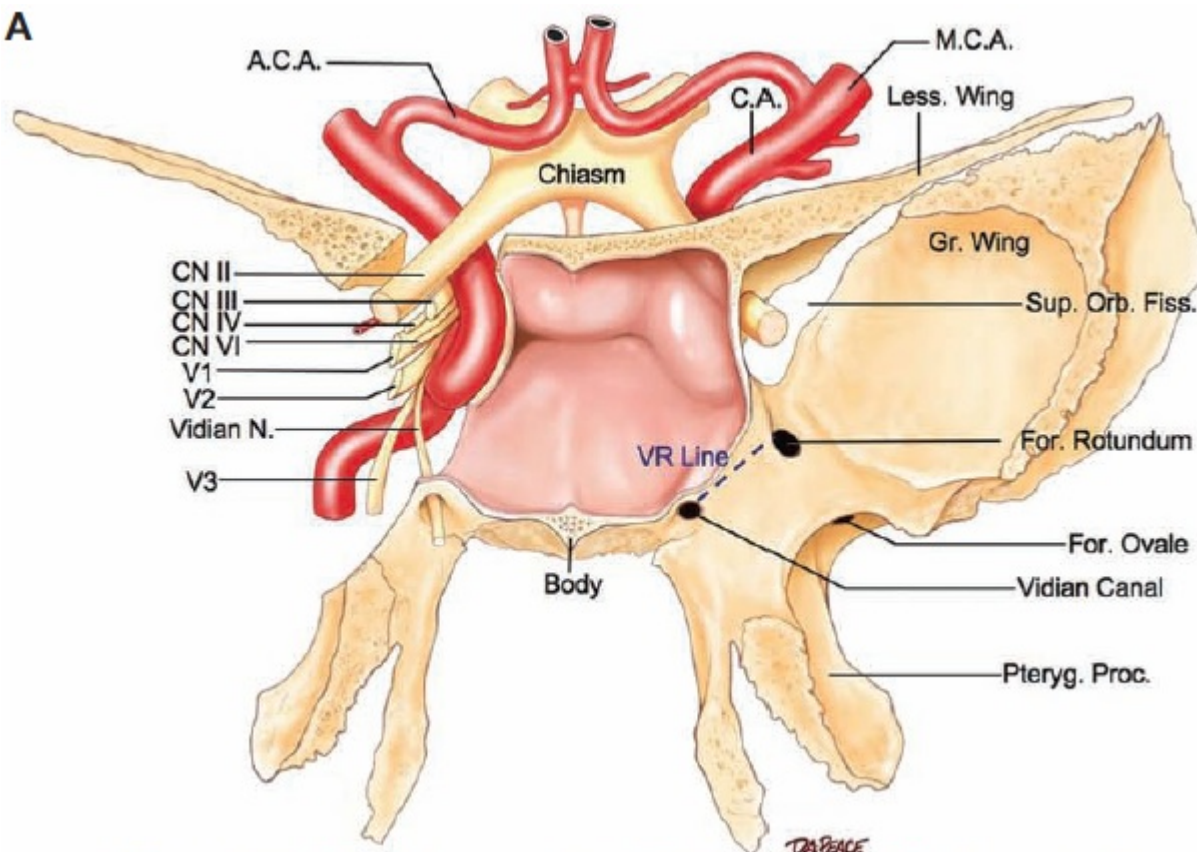

La misma se halla limitada por delante por las dos **apófisis clinoides anteriores** y por detrás por las dos **apófisis clinoides posteriores**.

Contiene a la glándula hipófisis, cubierta a su vez por una dependencia de la duramadre, la tienda de la hipófisis.

La región paraselar comprende a todas las estructuras vasculonerviosas presentes en la periferia de la silla turca.

A los lados de la silla turca asienta el seno cavernoso con su contenido:

la arteria carótida y los nervios craneales III, IV, VI y la rama maxilar del V par.

Por delante y por detrás se hallan las venas puente que comunican ambos senos cavernosos, formando el llamado plexo coronario.

From:

<https://neurocirugiacontemporanea.es/wiki/> - **Neurocirugía Contemporánea**
ISSN 1988-2661

Permanent link:

https://neurocirugiacontemporanea.es/wiki/doku.php?id=region_selar

Last update: **2025/05/03 23:58**

