Hallazgo incidental común en pacientes de edad avanzada habitualmente pequeñas de 2 - 8 mm de densidad similar al LCR en TAC y RM



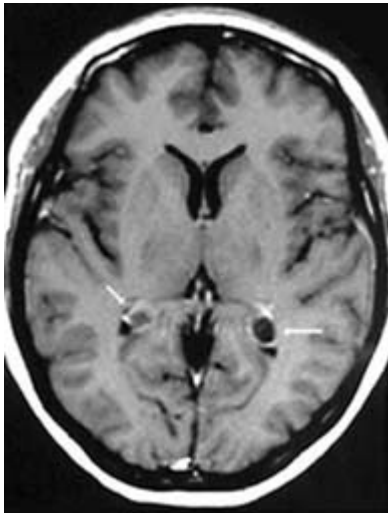

No precisan tratamiento salvo la rara aparición de hidrocefalia.

From:

<https://neurocirugiacontemporanea.es/wiki/> - Neurocirugía Contemporánea ISSN 1988-2661

Permanent link:

https://neurocirugiacontemporanea.es/wiki/doku.php?id=quistes_de_los_plexos_coroideos

Last update: 2025/05/03 23:59

