

Quiste neuroglial

También denominados quistes gliopendimarios.

Son quistes benignos, cuyas paredes son columnas lineales epiteliales y pueden aparecer en cualquier lugar del eje neural.

Son muy infrecuentes (menos 1% de los quistes intracraneales).

Se localizan fundamentalmente en lóbulos frontales. Son redondos, lisos, uniloculares y contienen un líquido claro que recuerda al LCR.

Están recubiertos por un epitelio lineal o cuboideo de los plexos coroideos.

RM: Se comportan como el LCR en todas las secuencias con escaso o nula alteración de la señal del parénquima adyacente.



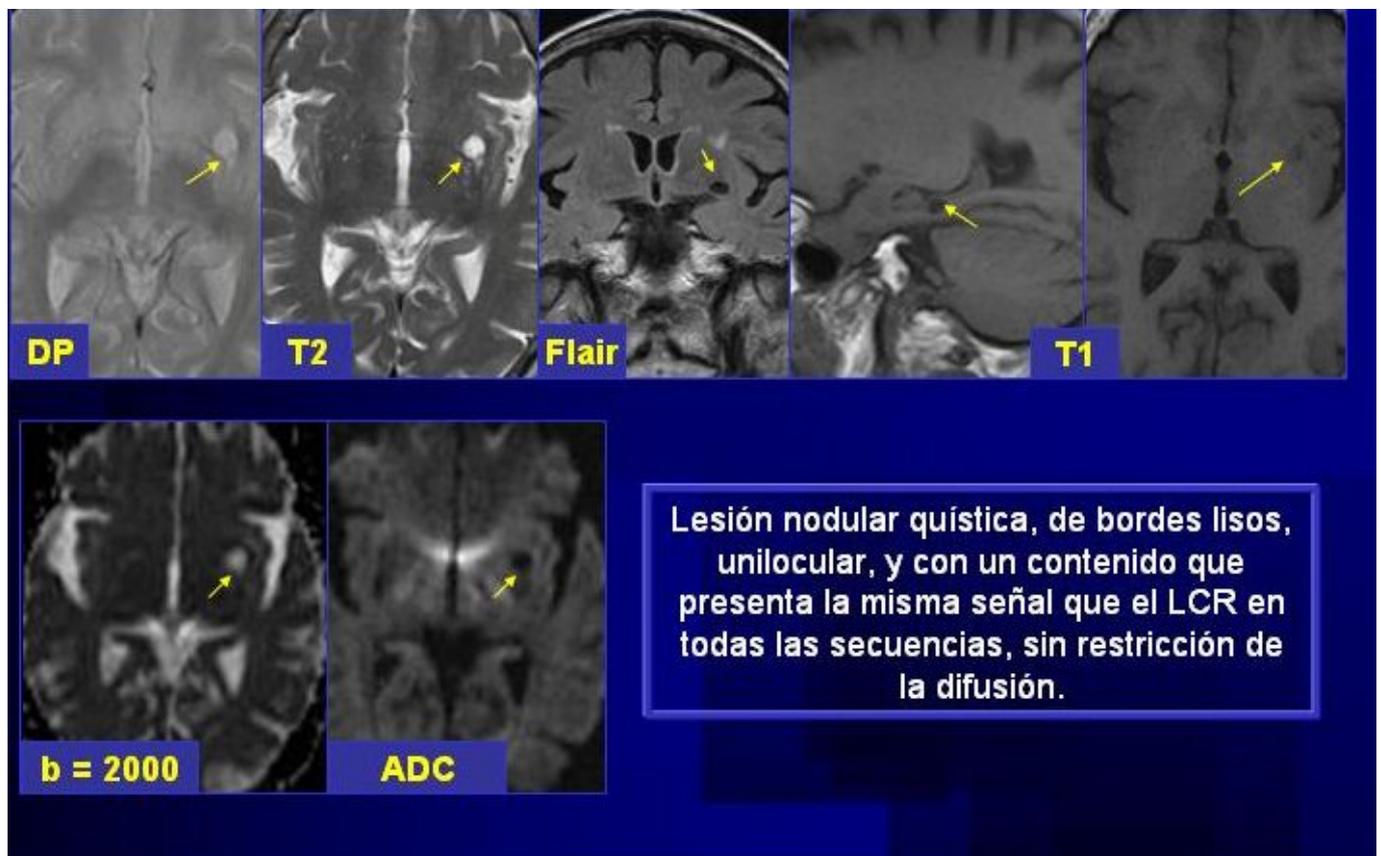

El diagnóstico diferencial debe hacerse con los espacios perivasculares ensanchados (suelen ser múltiples), con los quistes infecciosos y con los quistes poroencefálicos

From:

<https://neurocirugiacontemporanea.es/wiki/> - Neurocirugía Contemporánea ISSN 1988-2661

Permanent link:

https://neurocirugiacontemporanea.es/wiki/doku.php?id=quiste_neuroglial

Last update: 2025/05/04 00:00

