

Caso clínico de **quiste dermoide frontal**

Mujer de 43 años con antecedentes de diabetes melitus en tratamiento con metformina.

Desde hace 6 meses presentaba rinoliquorrea.

Exploración neurológica normal.

Diagnóstico



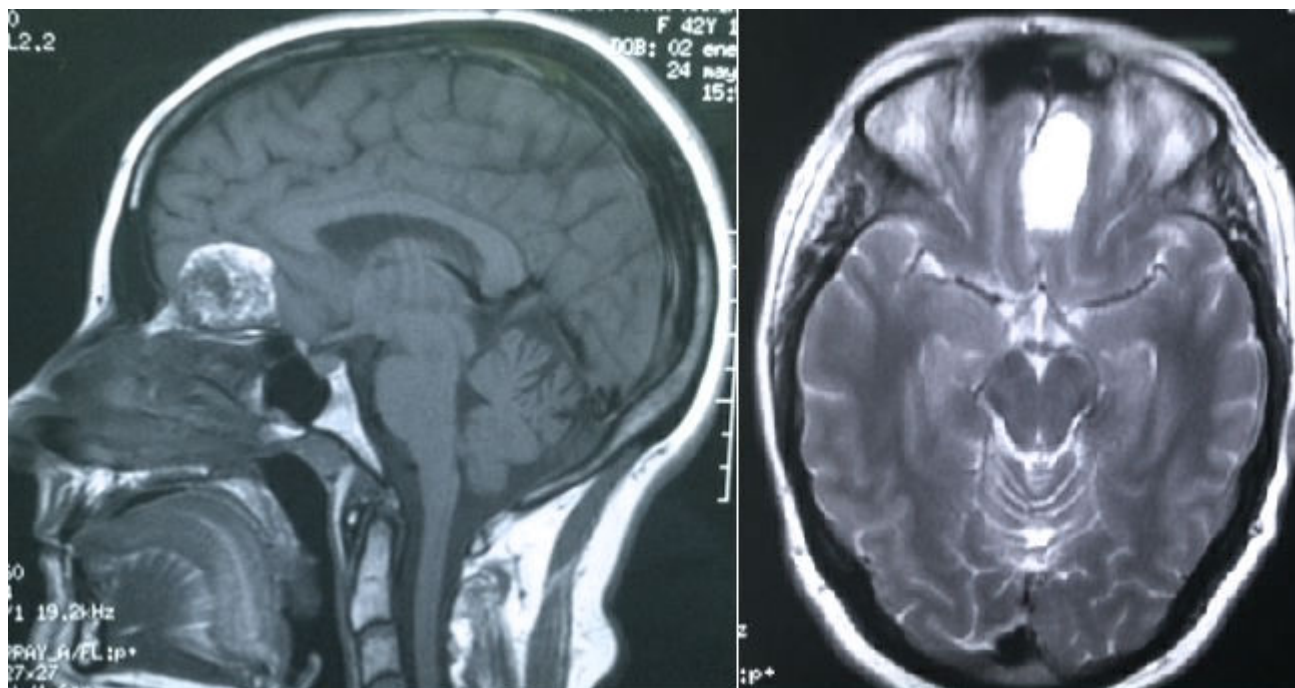

En Resonancia se aprecia como una lesión heterogénea hiperintensa en T1 e imágenes puntiformes hipointensas en su interior e hiperintensa en T2 sin captación de contraste.

Este caso presenta efecto masa sobre el parénquima del lóbulo frontal izquierdo.

El diagnóstico diferencial de una masa frontonasal o frontal de línea media incluye el quiste epidermoide, encefalocele, glioma, y sinus pericranii.

El tratamiento consiste en la extirpación quirúrgica completa, que puede requerir un enfoque combinado intracraneal y extracraneal.

From:

<https://neurocirugiacontemporanea.es/wiki/> - **Neurocirugía Contemporánea ISSN 1988-2661**

Permanent link:

https://neurocirugiacontemporanea.es/wiki/doku.php?id=quiste_dermoide_frontal

Last update: **2025/05/03 23:56**

