Putamen

Es una estructura situada en el centro del cerebro que junto con el **núcleo caudado** forma el **cuerpo estriado**.



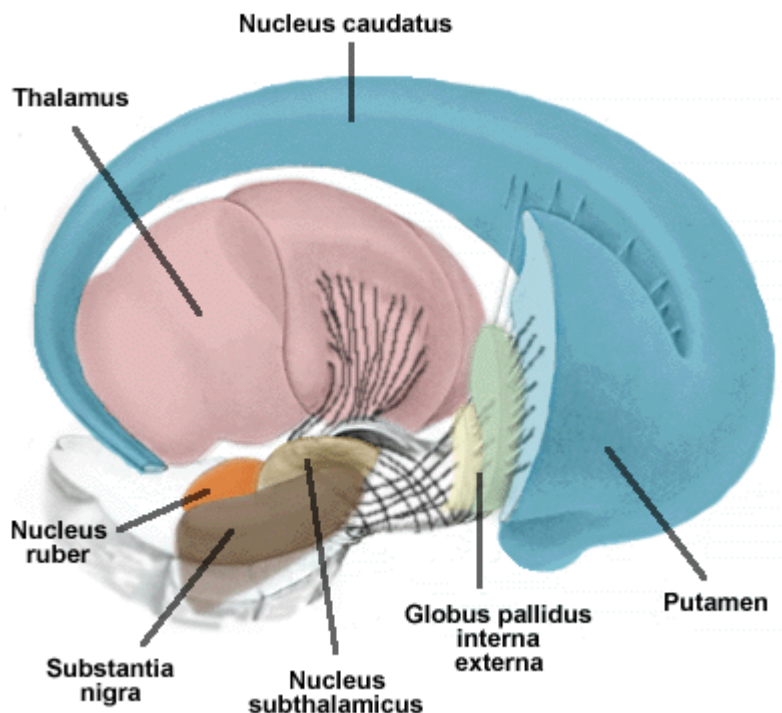

El putamen y el **globo pálido** forman el **núcleo lenticular**.

La palabra “putamen” proviene del latín, refiriéndose a algo que “cae cuando se poda”, de “putāre”, que significa “podar”. Es uno de los tres núcleos principales de los núcleos basales del cerebro, los cuáles se encargan principalmente de parte del control motor del cuerpo, por ejemplo, de la ejecución controlada y dirigida de los movimientos voluntarios finos.

Es la porción de los núcleos basales que forma la parte más externa del núcleo lenticular.

Parece desempeñar un importante papel en el condicionamiento operante (aprendizaje a través de refuerzo).

Las cortezas somatosensorial y motora, el núcleo intralaminar del tálamo y la sustancia negra proyectan al putamen y éste, a su vez, proyecta en áreas motoras y premotoras del cortex a través del globo pálido y tálamo. La hemorragia a nivel del putamen es la hemorragia hipertensiva más frecuente.

Putamen en TAC

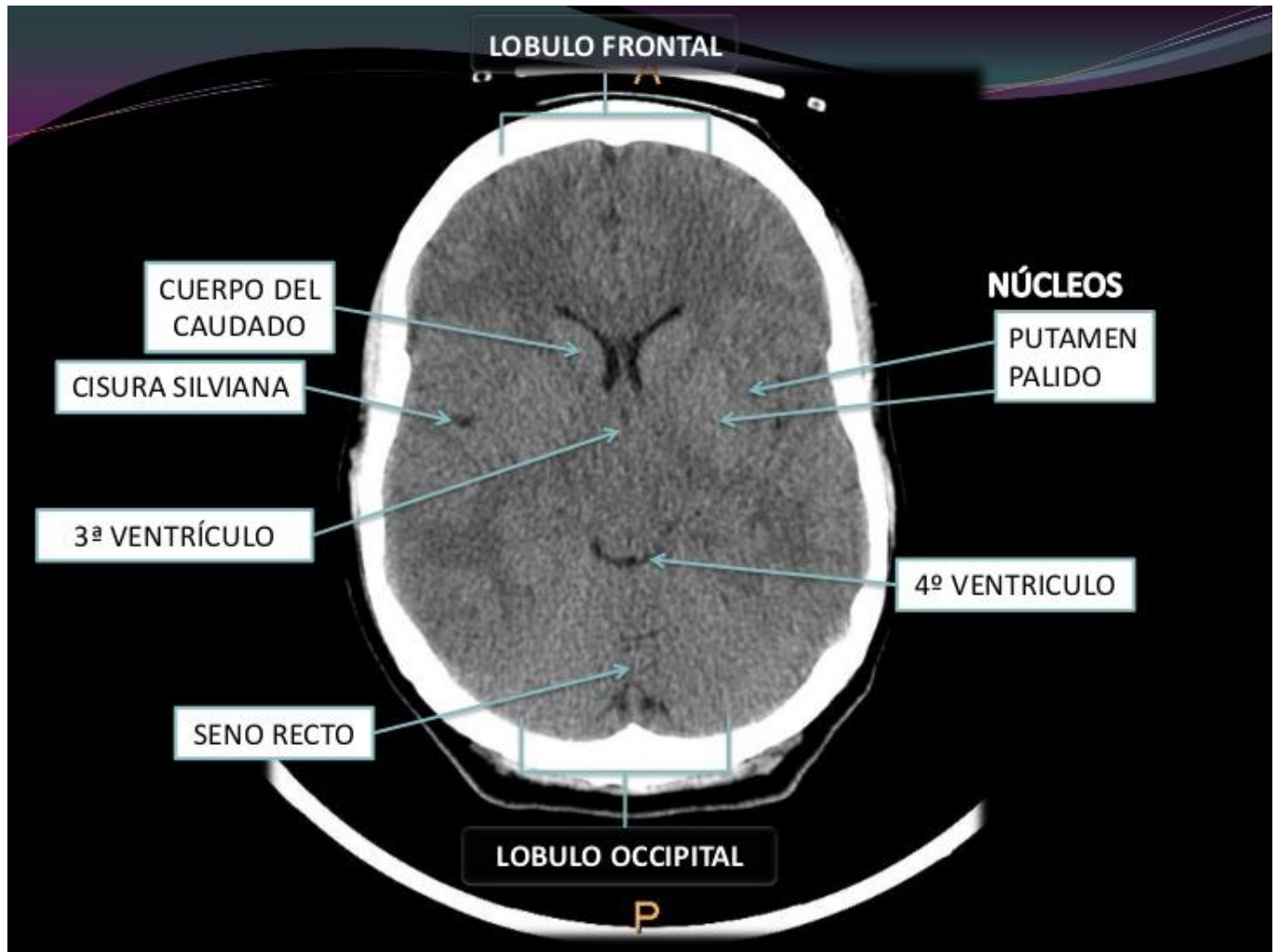

Resonancia



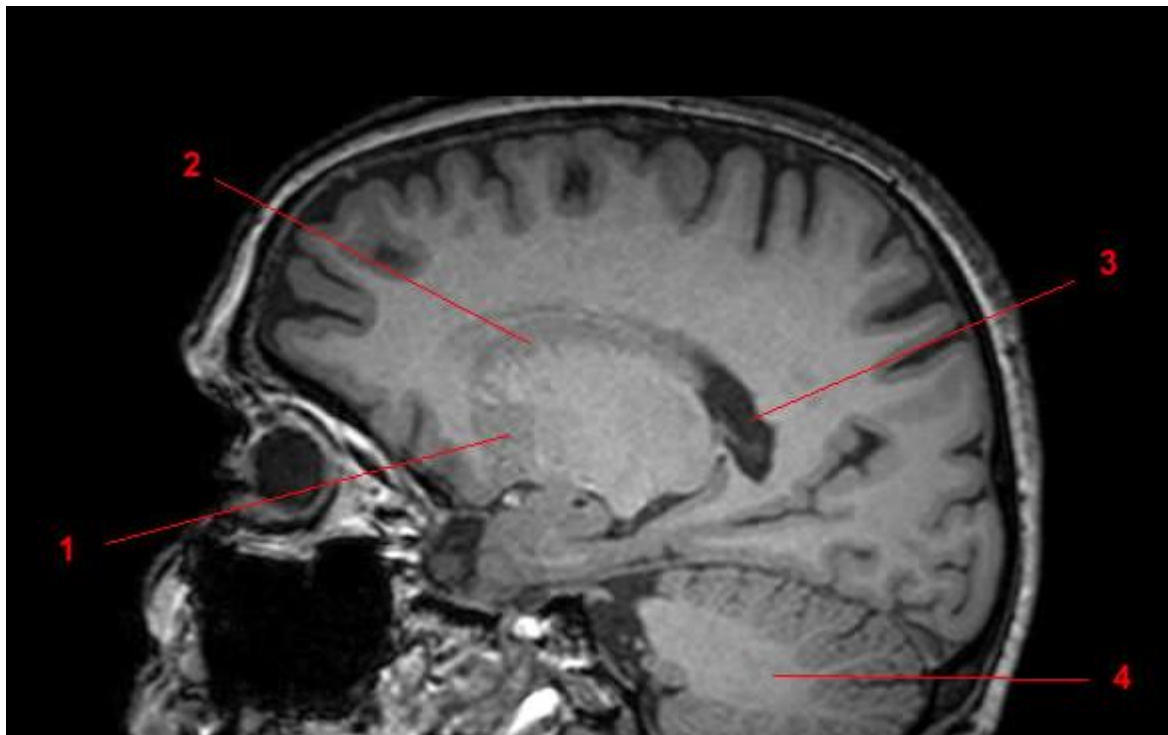

1 Putamen

2 Nucleo caudado



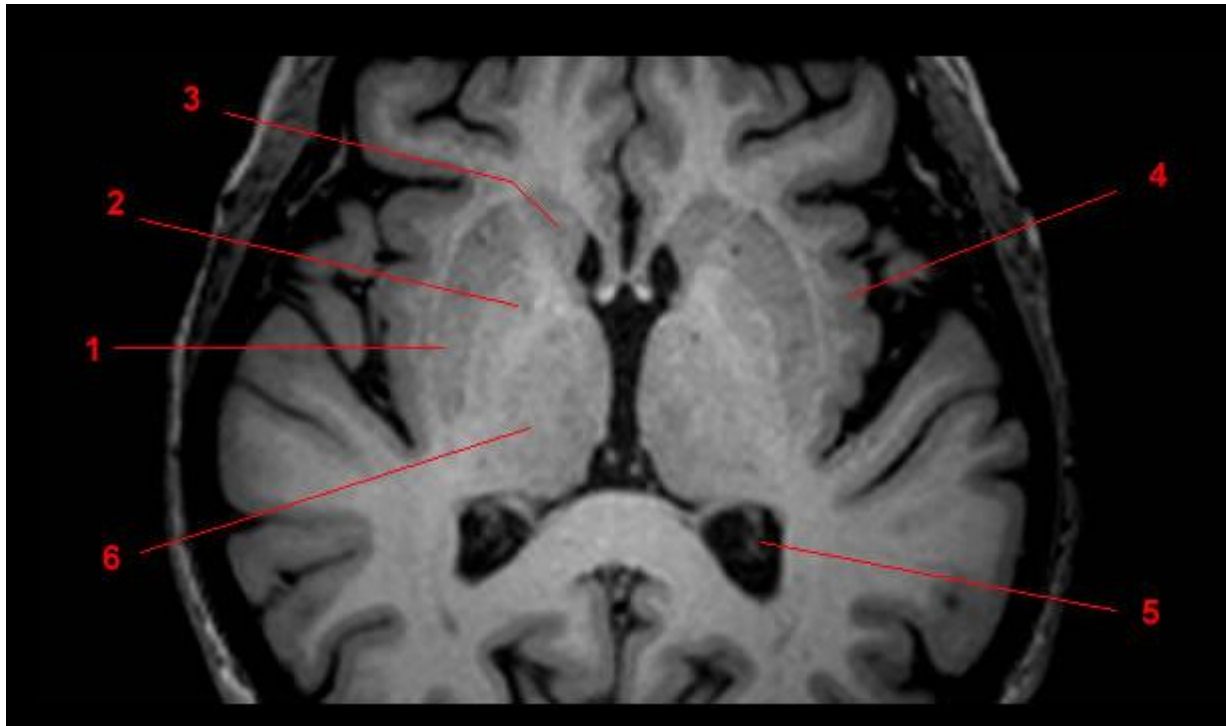

1 Putamen

2 Globo palido

4 Insula

véase [hemorragia putaminal](#)

From:

<https://neurocirugiacontemporanea.es/wiki/> - **Neurocirugía Contemporánea**
ISSN 1988-2661

Permanent link:

<https://neurocirugiacontemporanea.es/wiki/doku.php?id=putamen>

Last update: **2025/05/04 00:00**

