La angulación de esta proyección es positiva (0° , $+25^{\circ}$). Se realiza en AP y sirve para ver fosa posterior (hueso occipital, peñascos, dorso de la silla turca, agujero mágnun y los conductos auditivos internos (CAIs).



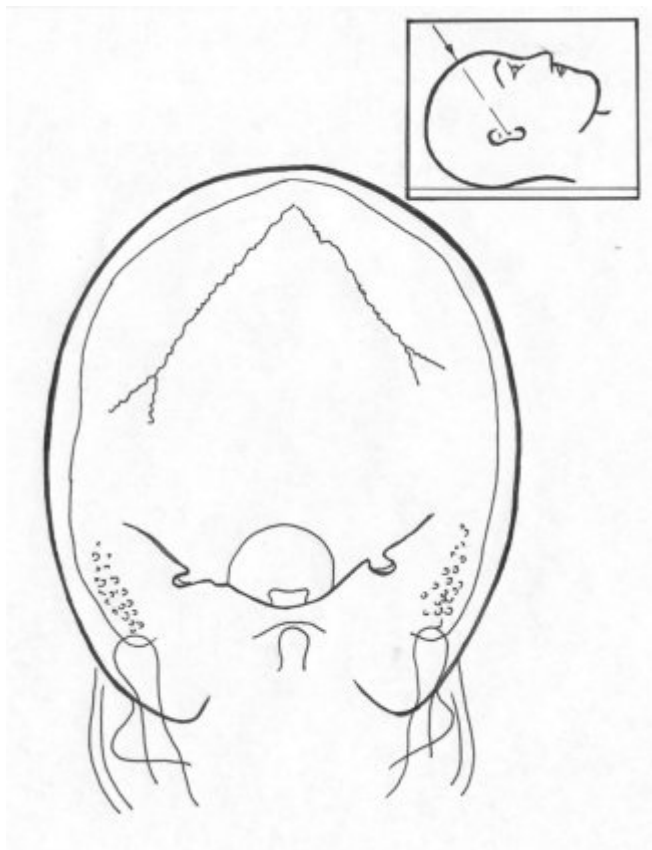

From:

<https://neurocirugiacontemporanea.es/wiki/> - Neurocirugía Contemporánea ISSN
1988-2661

Permanent link:

https://neurocirugiacontemporanea.es/wiki/doku.php?id=proyeccion_de_towne

Last update: 2025/05/04 00:00

