Placa cribiforme

El límite de la porción anterior de la caja encefálica se completa por una estrecha placa ósea, la placa cribiforme del [hueso etmoides](#).



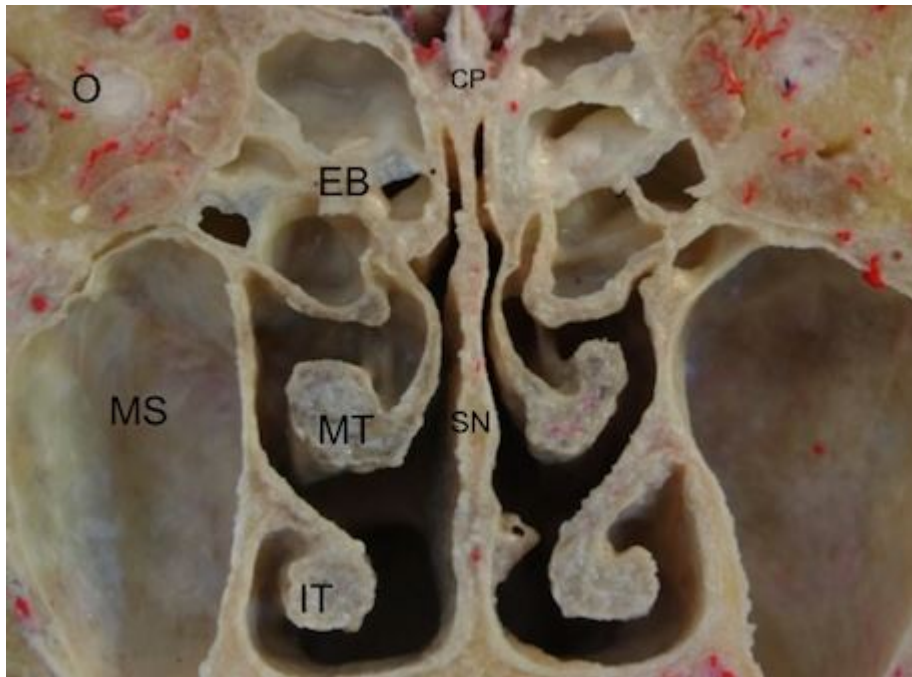

CP: [placa cribiforme](#)

EB: [hueso etmoides](#)

IT: [cornete inferior](#)

MS: [seno maxilar](#)

MT: [cornete](#) medio

O: [órbita](#)

SN: [tabique nasal](#).

From:

<https://neurocirugiacontemporanea.es/wiki/> - **Neurocirugía Contemporánea**
ISSN 1988-2661

Permanent link:

https://neurocirugiacontemporanea.es/wiki/doku.php?id=placa_cribiforme

Last update: **2025/05/04 00:02**

