Perrito de Lachapelle



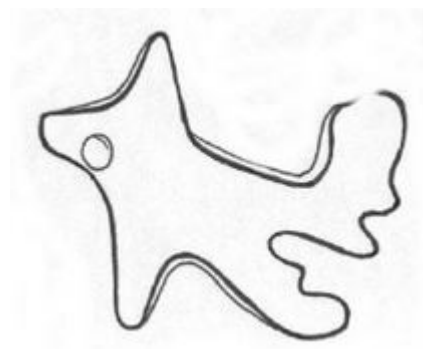

OREJA: apófisis articular superior.

OJO: pediculo (deben encontrarse en el centro del cuerpo vertebral).

HOCICO: apofisis transversa lateral del lado que apoya.

CUELLO: region interarticular ó ISTMO.

CUERPO: lamina.

PATA DELANTERA: apofisis articular inferior.

PATA TRASERA: Se forma por la superposición de la apófisis espinosa y la apófisis articular inferior contralateral

COLA: apofisis transversa contralateral del lado elevado

From:

<https://neurocirugiacontemporanea.es/wiki/> - **Neurocirugía Contemporánea ISSN 1988-2661**

Permanent link:

https://neurocirugiacontemporanea.es/wiki/doku.php?id=perrito_de_lachapelle

Last update: **2025/05/04 00:01**

