Pars orbitalis: cortex inferior y anterior a la rama horizontal de la [cisura de silvio](#).



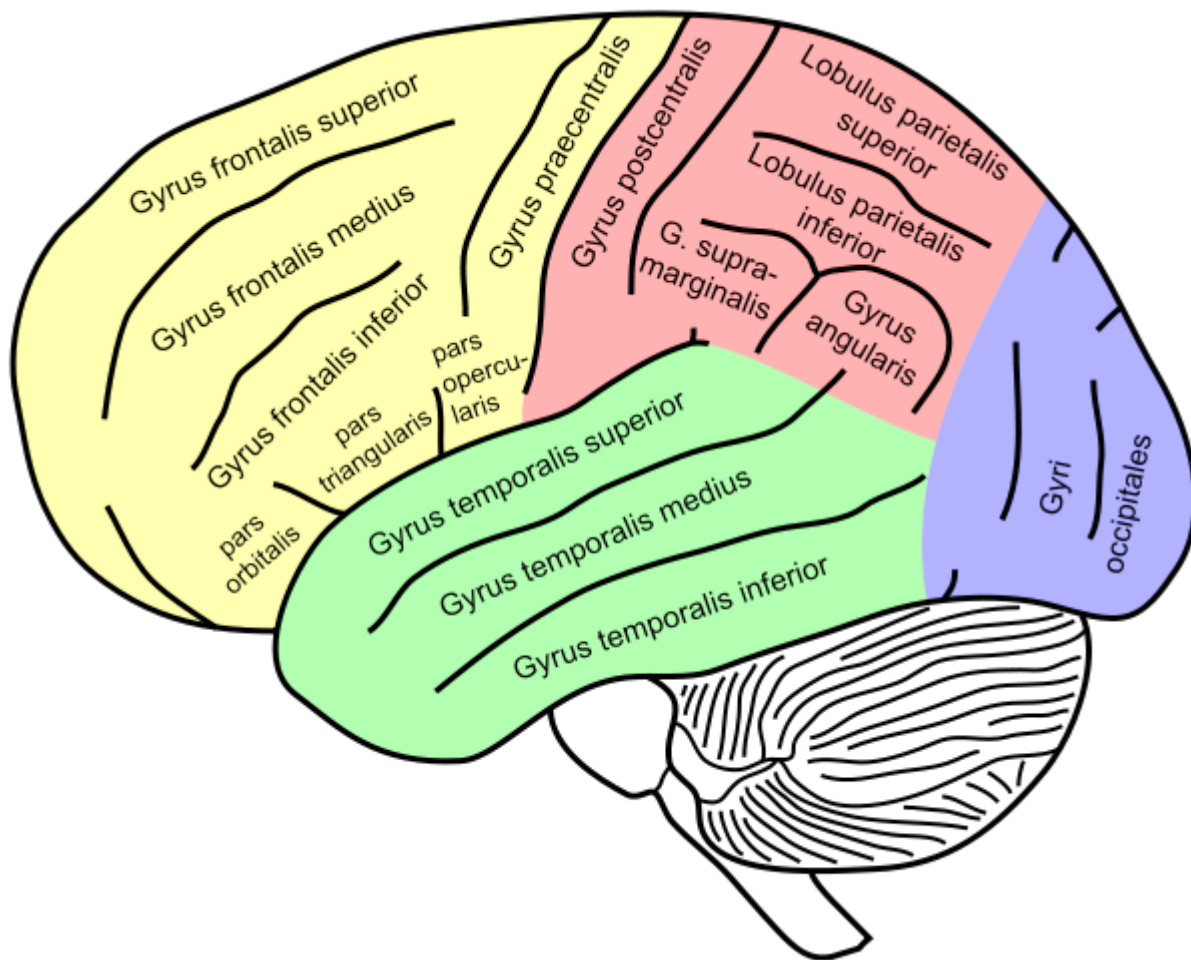

From:

<https://neurocirugiacontemporanea.es/wiki/> - **Neurocirugía Contemporánea**
ISSN 1988-2661

Permanent link:

https://neurocirugiacontemporanea.es/wiki/doku.php?id=pars_orbitalis

Last update: **2025/05/03 23:59**

