El ostium del [seno esfenoidal](#) se localiza arriba en la pared anterior del seno aproximadamente 1/3 a 1/2 superior de la cara del seno.



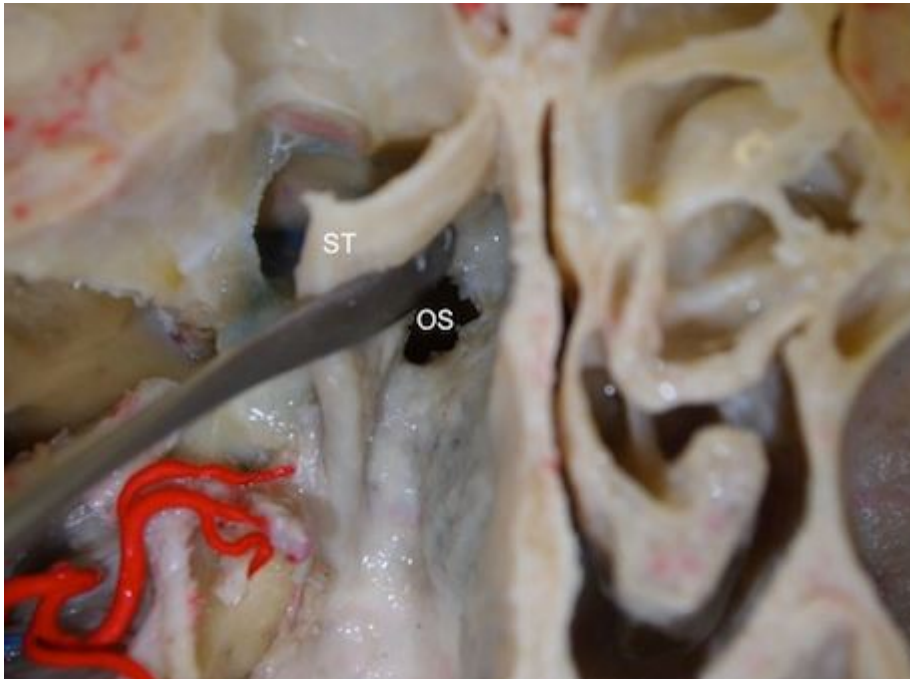

OS: Ostium esfenoidal

ST: [Cornete](#) superior

From:

<https://neurocirugiacontemporanea.es/wiki/> - Neurocirugía Contemporánea ISSN 1988-2661

Permanent link:

https://neurocirugiacontemporanea.es/wiki/doku.php?id=ostium_esfenoidal

Last update: 2025/05/04 00:01

