Nervio occipital mayor

Es la continuación del ramo dorsal de C2 aunque también tiene un componente C3.



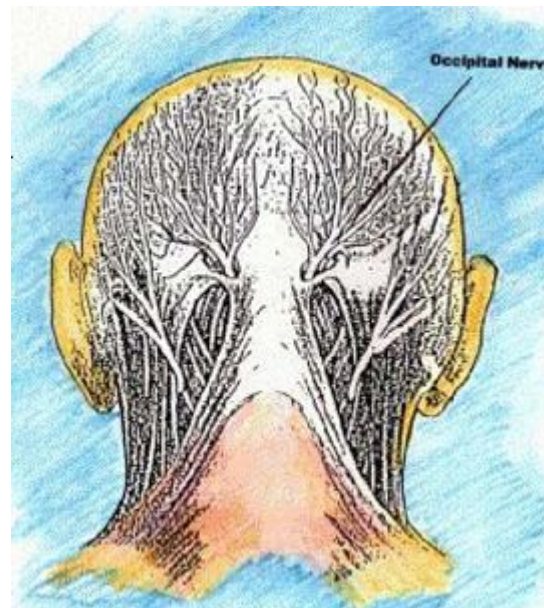

Emerge entre el [atlas](#) y el músculo oblicuo inferior de la cabeza, perfora el [músculo esplenio](#) de la cabeza y la aponeurosis del [músculo trapecio](#) e inerva la piel del occipucio, así como parte de los músculos de la nuca.

Su afectación dolorosa es una de las causantes de la [neuralgia del occipital](#).

From:

<https://neurocirugiacontemporanea.es/wiki/> - Neurocirugía Contemporánea ISSN 1988-2661

Permanent link:

https://neurocirugiacontemporanea.es/wiki/doku.php?id=nervio_occipital_mayor

Last update: 2025/05/04 00:04

