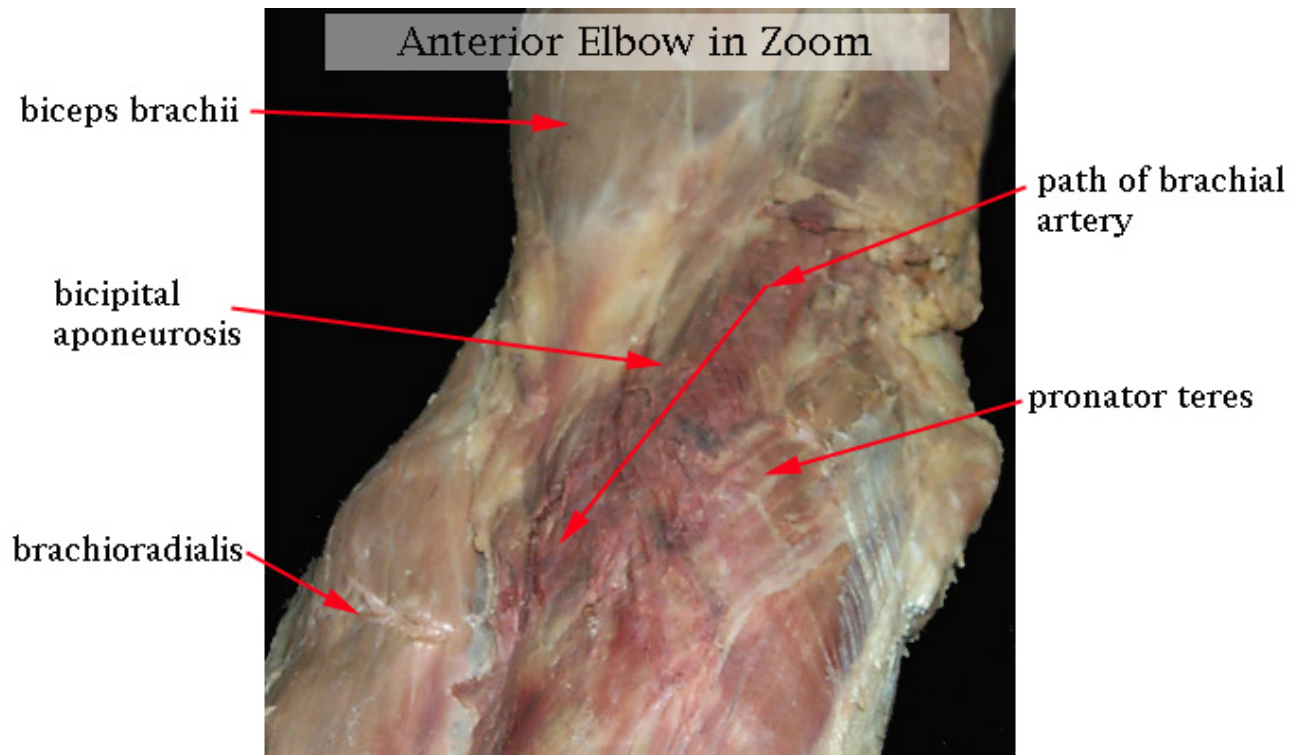




El nervio mediano pasa por detras de la aponeurosis bicipital (lacertus fibrosus) y entra en la parte proximal del antebrazo entre las 2 cabezas del pronator teres.

From:

<https://neurocirugiacontemporanea.es/wiki/> - **Neurocirugía Contemporánea**
ISSN 1988-2661

Permanent link:

https://neurocirugiacontemporanea.es/wiki/doku.php?id=nervio_mediano

Last update: **2025/05/03 23:59**

