

Lámina terminal

Capa de **materia gris** en el cerebro que conecta el quiasma óptico y la comisura anterior, donde este último se continúa con la lámina rostral.

No tiene importancia funcional especial.

Es la delgada capa de tejido nervioso que marca el límite rostral del tubo neural original.

Es el 'neuroporo anterior' donde se cierra el tubo original.



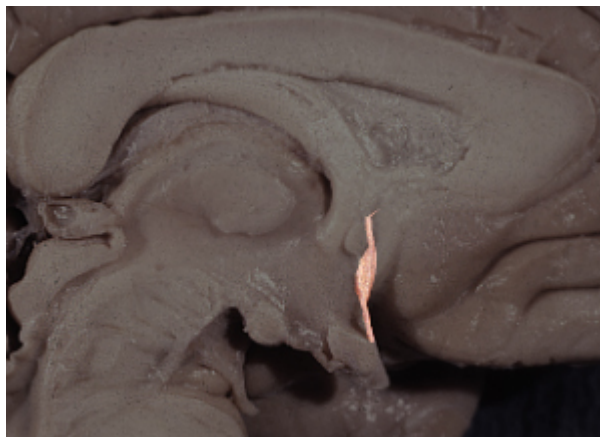

From:

<https://neurocirugiacontemporanea.es/wiki/> - **Neurocirugía Contemporánea**
ISSN 1988-2661

Permanent link:

https://neurocirugiacontemporanea.es/wiki/doku.php?id=lamina_terminal

Last update: **2025/05/03 23:56**

