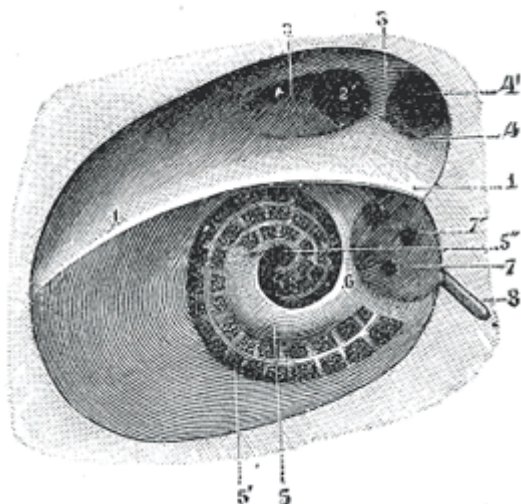




1. Crista falciformis.
2. Area facialis, con (2') aperturas internas del canal facial.
3. Cresta que separa el área de nervio facial de la zona superior cribrosa.
4. Area cribrosa superior, con (4') aperturas para los filamentos nerviosos.
5. Area cribriforme anteroinferior con (5') el the tracto foraminoso espiral y (5'') canal central de la cochlea.
6. Cresta que separa el tracto foraminoso espiral del area cribrosa media
7. Area cribrosa media, con (7') orificios para los nervios del saculo.
8. Foramen singulare.

From:

<https://neurocirugiacontemporanea.es/wiki/> - **Neurocirugía Contemporánea**
ISSN 1988-2661

Permanent link:

https://neurocirugiacontemporanea.es/wiki/doku.php?id=lamina_cribrosa

Last update: **2025/05/03 23:58**

