Infundíbulo

Evaginación del piso del [tercer ventrículo](#) del [diencéfalo](#), donde nace el [tallo hipofisario](#)



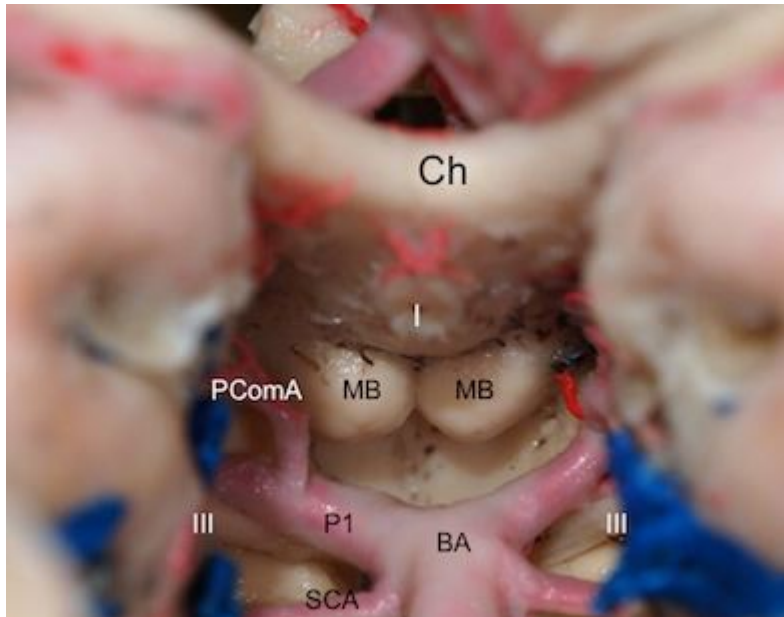

BA: [arteria basilar](#)

Ch: [Quiasma óptico](#)

I: [Infundíbulo](#)

MB: [Cuerpos mamilares](#)

PComA: [Arteria comunicante posterior](#)

SCA: [Arteria cerebelosa superior](#)

From:

<https://neurocirugiacontemporanea.es/wiki/> - **Neurocirugía Contemporánea**
ISSN 1988-2661

Permanent link:

<https://neurocirugiacontemporanea.es/wiki/doku.php?id=infundibulo>

Last update: **2025/05/03 23:58**

