

Informe de alta de hematoma subdural crónico

Motivo de Ingreso

Motivo de ingreso: Varón de 84 años, que ingresa por hematoma subdural crónico.

Antecedentes

Sin antecedentes de interés.

Enfermedad actual

Desde hace una semana torpeza motora y deterioro cognitivo , con episodios de incontinencia urinaria.

Esta mañana lo han encontrado tirado en el suelo.

Exploración física

Glasgow total: 14; Glasgow ojos: 4; Glasgow motor: 6; Glasgow verbal: 4; Consciente , desorientado en tiempo , orientado en espacio y persona. Hematoma en area frontal izquierda .

Escala de Markwalder 2

Exploraciones complementarias

TAC craneal



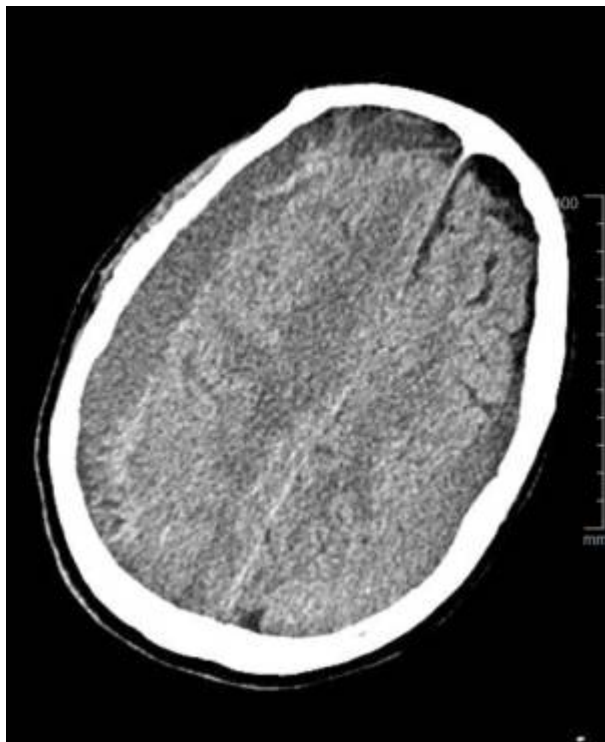

Hematomas subdurales en ambas [convexidades](#) de aspecto crónico-subagudos, el derecho de hasta 2.3 cm y el izquierdo de hasta 1 cm de espesor (medidos en eje coronal). Ambos presentan focos [hiperdenso](#)s en su interior, sobre todo el derecho, en relación con sangrado agudo.

[Desviación de la línea media](#) a la izquierda de 0.6 cm

Evolución

Diagnóstico principal

[Hematoma subdural crónico.](#)

Procedimientos diagnósticos/Procedimientos terapéuticos

Trépano evacuación drenaje 20 de marzo 2018.

ver [Hoja operatoria de drenaje por hematoma subdural crónico.](#)

Tratamiento

Si cefalea Metamizol/Paracetamol 1c vo cada 8 horas.

Recomendaciones

Continuar con su medicación previa habitual.

Evitar esfuerzos durante las próximas 3 semanas tras el alta.

Curas diarias de la herida

Retirar los puntos a partir del día

Recuerde que tiene usted la siguiente cita:

Circunstancias al alta

Destino alta

Justificación del traslado

From:

<https://neurocirugiacontemporanea.es/wiki/> - Neurocirugía Contemporánea ISSN 1988-2661

Permanent link:

https://neurocirugiacontemporanea.es/wiki/doku.php?id=informe_de_alta_de_hematoma_subdural_cronico

Last update: 2025/05/03 23:59

