Hueso etmoides



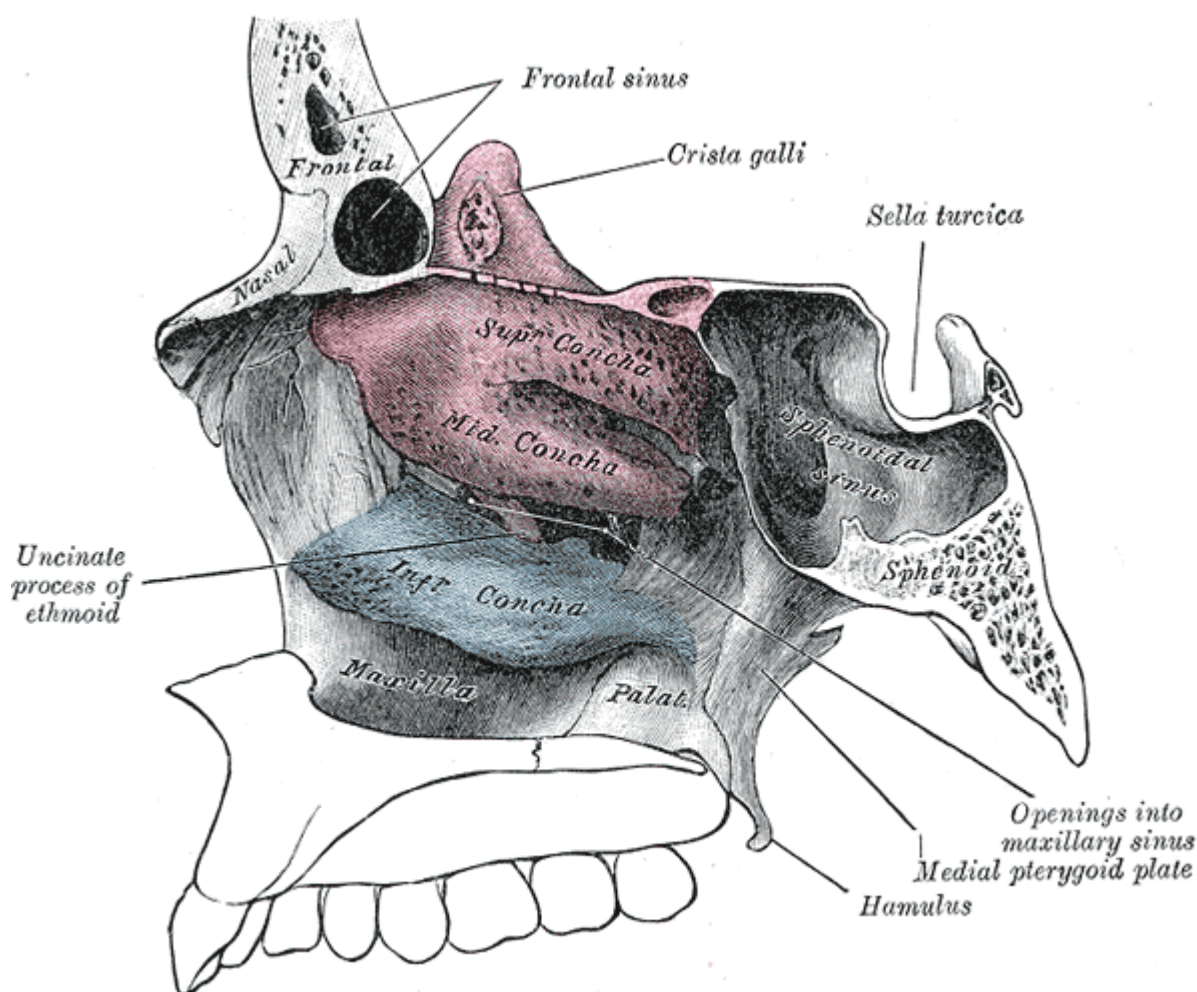

(os ethmoidale PNA) es un hueso del **cráneo**, corto y compacto, central, impar y simétrico compuesto por una lamina vertical y media, una lámina horizontal perpendicular a la primera y dos masas laterales. Es un hueso de superficies muy

anfractuosas y con numerosas cavidades (celdillas etmoidales).

Se encuentra en la escotadura etmoidal del **hueso frontal** y delante del **esfenoides**. Se articula con estos y con los palatinos por detrás, con el hueso propio de la nariz por delante, con el maxilar superior y unguis por fuera y con el vómer por debajo.

Forma parte del suelo de la **fosa craneal anterior** y participa en el macizo facial (cavidad nasal y órbitas).

From:

<https://neurocirugiacontemporanea.es/wiki/> - **Neurocirugía Contemporánea**
ISSN 1988-2661

Permanent link:

https://neurocirugiacontemporanea.es/wiki/doku.php?id=hueso_etmoides

Last update: **2025/05/03 23:56**

