El hueso cigomático (también llamado malar, cigoma) es un hueso par, corto y compacto, situado en la parte mas externa de la cara, en forma cuadrilátera que forma el pómulo de la cara y parte de la órbita y presentan un saliente o proceso cigomático que se une hacia atrás con el proceso cigomático del hueso temporal. Se articulan con el temporal, el maxilar, esfenoides y el frontal.



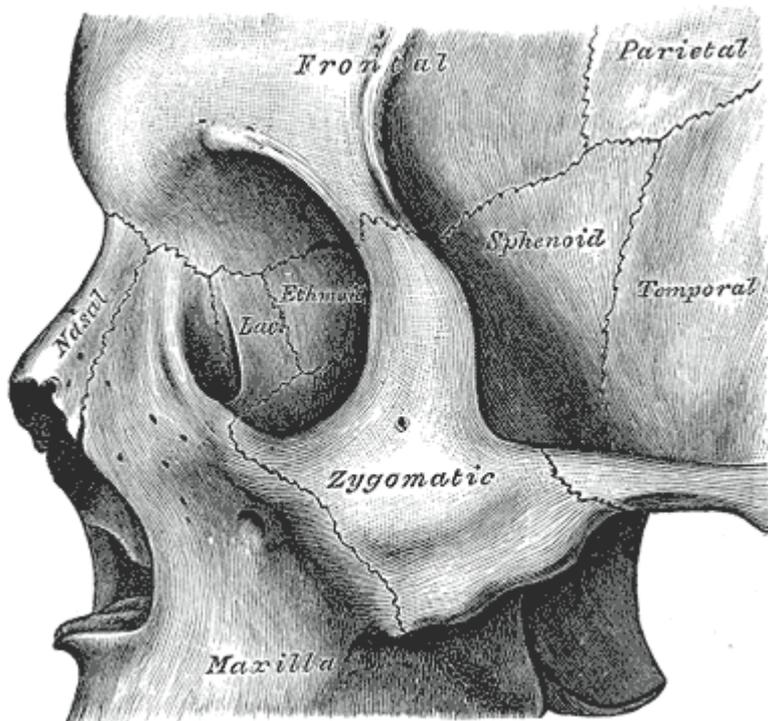

Articulaciones

Se articula con 4 huesos:

Arriba con el hueso frontal
 Abajo y adelante con el maxilar
 Atrás con el hueso temporal en el arco cigomatico unido de la apofisis cigomatico
 Atrás y adentro con el ala mayor del esfenoides que forma la fosa nasal

Inserciones musculares

Cinco musculos se insertan en el malar:

Cara externa:

Músculo cigomático mayor
 Músculo cigomático menor
 Músculo elevador propio del labio superior

Cara interna:

Músculo temporal

Borde posteroinferior:

Músculo masetero

From:

<https://neurocirugiacontemporanea.es/wiki/> - **Neurocirugía Contemporánea** ISSN **1988-2661**

Permanent link:

https://neurocirugiacontemporanea.es/wiki/doku.php?id=hueso_cigomatico

Last update: **2025/05/03 23:59**

