Hoz cerebral

Es como una lámina de **duramadre**, de unos 3-5 cms. de ancha, que cae desde la línea media de la **bóveda craneal** y que separa a los dos **hemisferios cerebrales**.



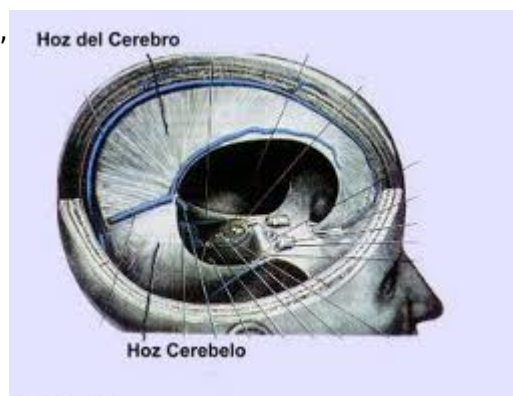

Va desde la parte más anterior del cráneo (frontal) hasta la zona más posterior (occipital).

Su forma es la que le da el nombre de hoz cerebral.

En su parte más superior, al unirse con el resto de la duramadre pegada al hueso, deja un espacio triangular, de 1 cm. de lado aproximadamente, dentro del cual va el **seno longitudinal superior**.

ver **Meningioma de la hoz**

En su borde inferior hay también otra vena, más pequeña, que recoge sangre de la cara interna de los hemisferios cerebrales: el **seno longitudinal inferior**.

El espacio que ocupa entre ambos hemisferios cerebrales se denomina **cisura interhemisférica**, que está llena de líquido cefalorraquídeo.

From:

<https://neurocirugiacontemporanea.es/wiki/> - **Neurocirugía Contemporánea**
ISSN 1988-2661

Permanent link:

https://neurocirugiacontemporanea.es/wiki/doku.php?id=hoz_cerebral

Last update: **2025/05/03 23:57**

