

Herniación subfalcina



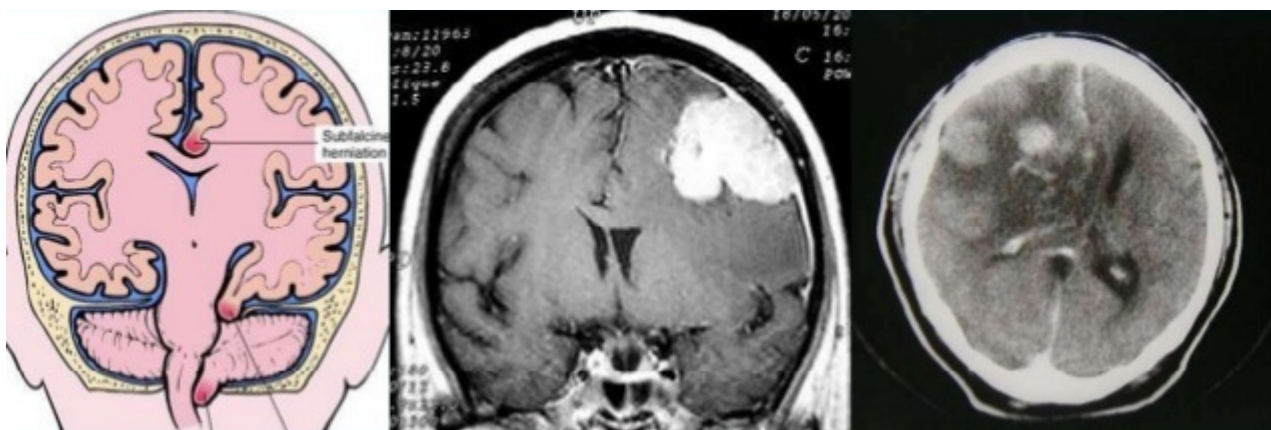

También llamada Hernia subfalcial, corresponde a la protrusión de parénquima cerebral frontal bajo la hoz del cerebro.

Su clínica es inespecífica, su complicación es la compresión de las arterias cerebrales anteriores, primero la ipsilateral y luego la contralateral, provocando un infarto en sus territorios, en este caso, la clínica será un [síndrome frontal](#).

From:

<https://neurocirugiacontemporanea.es/wiki/> - Neurocirugía Contemporánea ISSN 1988-2661

Permanent link:

https://neurocirugiacontemporanea.es/wiki/doku.php?id=herniacion_subfalcina

Last update: 2025/05/03 23:58

