

Casos clínicos del Hospital General Universitario de Alicante

I7414

Varón de 67 años, que ingresa de forma programada para [microdiscectomía lumbar](#) por [hernia discal lumbar L3-L4](#).

-Insuficiencia Cardíaca moderada -DM2ID

[Lumbalgia](#) crónica que 3-4 veces al año se asocia a dolor en MID que se distribuye en territorio L4 (cara anterior de muslo). En estos episodios presenta mejoría con analgesia intramuscular. Ha realizado en varias ocasiones fisioterapia sin mejoría.

Lassegue y Lassegue invertido negativos Brudzinski debilmente positivo, evocando el dolor MID habitual.



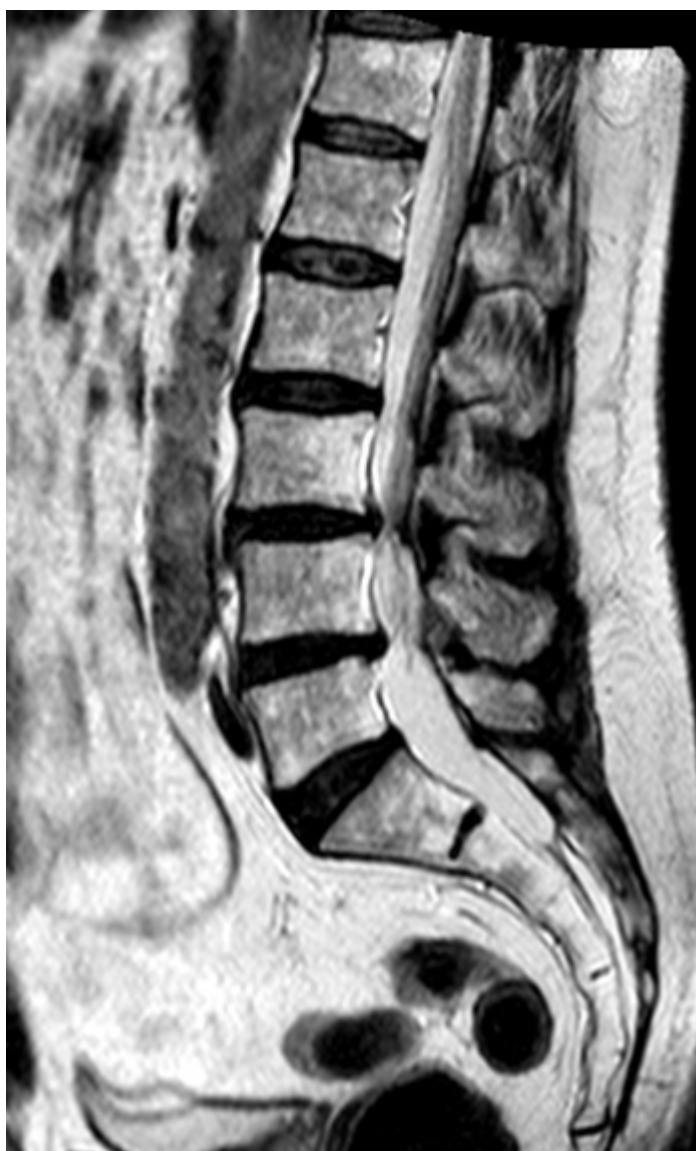

RM lumbar: Hernia discal L3-4 paracentral derecha

From:

<https://neurocirugiacontemporanea.es/wiki/> - **Neurocirugía Contemporánea ISSN
1988-2661**

Permanent link:

https://neurocirugiacontemporanea.es/wiki/doku.php?id=hernia_discal_lumbar_l3-l4

Last update: **2025/05/04 00:03**

