

Hematoma subdural laminar

Este tipo de [hematoma subdural](#) tiene aspecto de una fina lámina que se acumula sobre la tienda del cerebelo y se extiende en sentido ascendente por la cisura interhemisférica y por el espacio lateral.

Son los más difíciles de diagnosticar y pueden pasar desapercibidos.



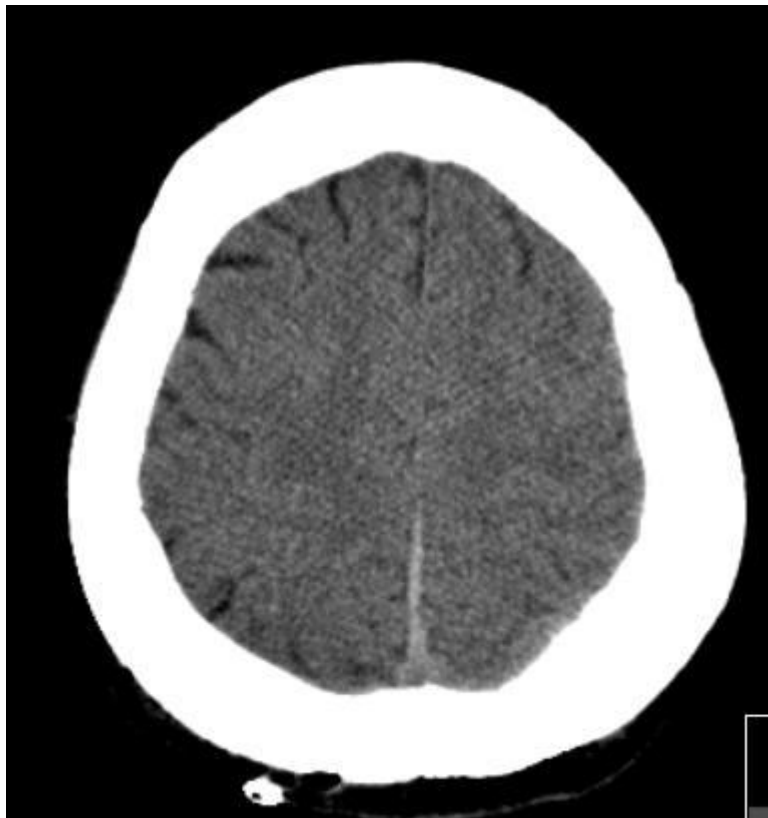

From:

<https://neurocirugiacontemporanea.es/wiki/> - Neurocirugía Contemporánea ISSN 1988-2661

Permanent link:

https://neurocirugiacontemporanea.es/wiki/doku.php?id=hematoma_subdural_laminar

Last update: 2025/05/03 23:59

