Glioma en alas de mariposa

Es característica la morfología en “mariposa” si el **glioma** se asienta en ambos hemisferios a través del **cuerpo calloso**.



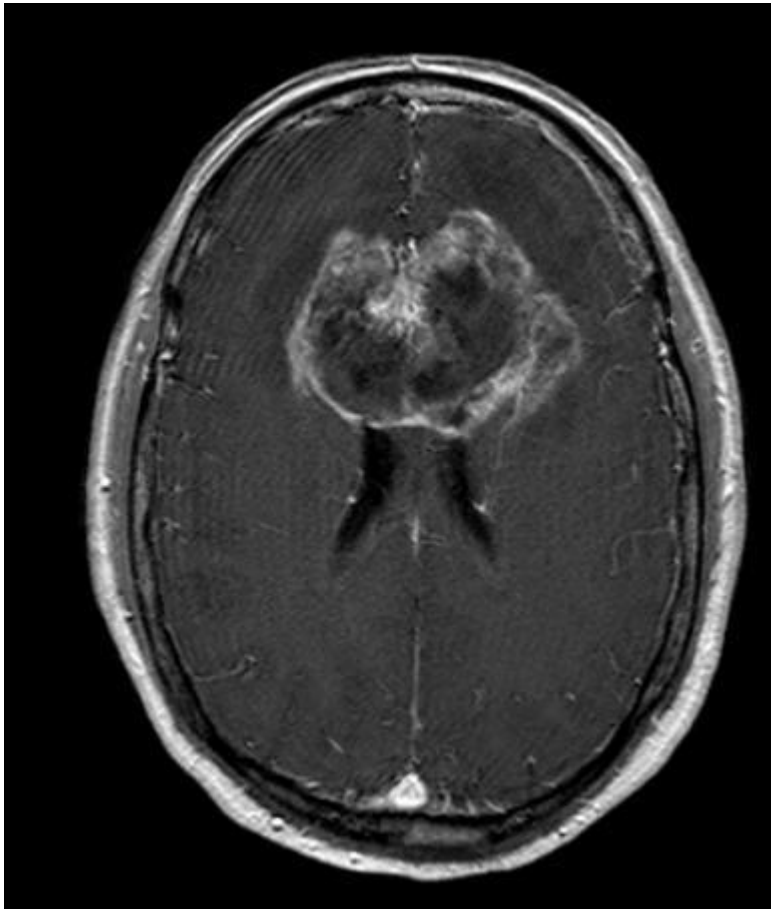

From:

<https://neurocirugiacontemporanea.es/wiki/> - Neurocirugía Contemporánea ISSN
1988-2661

Permanent link:

https://neurocirugiacontemporanea.es/wiki/doku.php?id=glioma_en_alas_de_mariposa

Last update: 2025/05/03 23:56

