(Del latín glabellus, diminutivo de glaber, glabro).



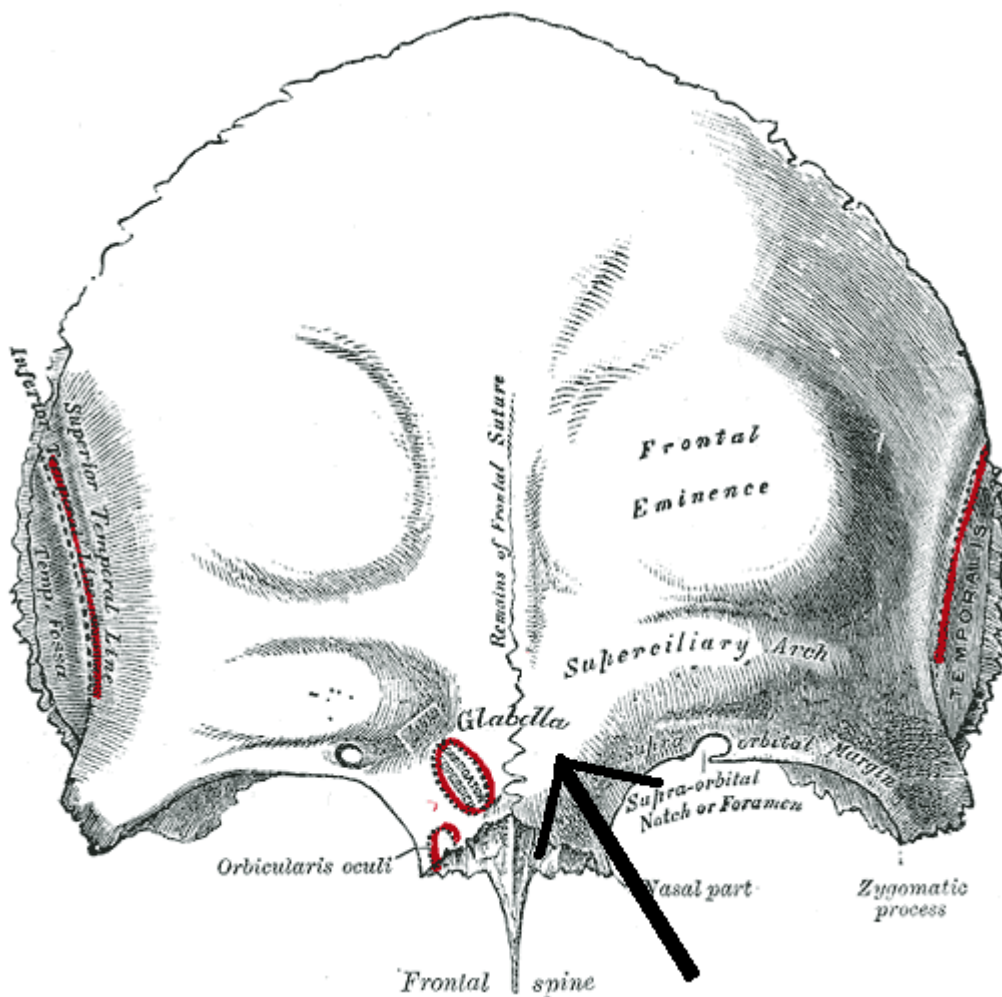

Eminencia ósea situada en el centro de la parte inferior del hueso frontal, en el punto de convergencia de los arcos superciliares. Se utiliza como referencia en las mediciones antropométricas del cráneo.

From:

<https://neurocirugiacontemporanea.es/wiki/> - **Neurocirugía Contemporánea**
ISSN 1988-2661

Permanent link:

<https://neurocirugiacontemporanea.es/wiki/doku.php?id=glabela>

Last update: **2025/05/03 23:59**

