# Fosa posterior



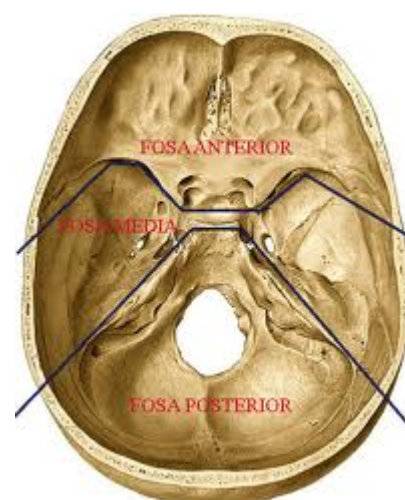

La fosa craneal posterior es parte de la cavidad intracraneal, que se encuentra entre el **foramen magnum** y **tentorio** o **tienda del cerebelo**.

Es la más inferior de las fosas.

Contiene el **cerebelo**, **bulbo raquídeo** y la **protuberancia**.

Por delante se extiende hasta el ápice del **peñasco** del temporal.

Posteriormente está rodeado por el **hueso occipital**.

Lateralmente porciones de la parte escamosa temporales y maseteros del hueso temporal forma de sus paredes.

From:

<https://neurocirugiacontemporanea.es/wiki/> - **Neurocirugía Contemporánea**  
**ISSN 1988-2661**

Permanent link:

[https://neurocirugiacontemporanea.es/wiki/doku.php?id=fosa\\_posterior](https://neurocirugiacontemporanea.es/wiki/doku.php?id=fosa_posterior)

Last update: **2025/05/03 23:59**

