inclusiones astrocíticas irregulares características de los astrocitomas pilocíticos y de la enfermedad de Alexander.

Al microscopio de luz se presentan, en cortes longitudinales, como bandas fuertemente eosinófilas, homogéneas, a veces fragmentadas, que, en cortes transversales, aparecen de contornos circulares u ovaladas.



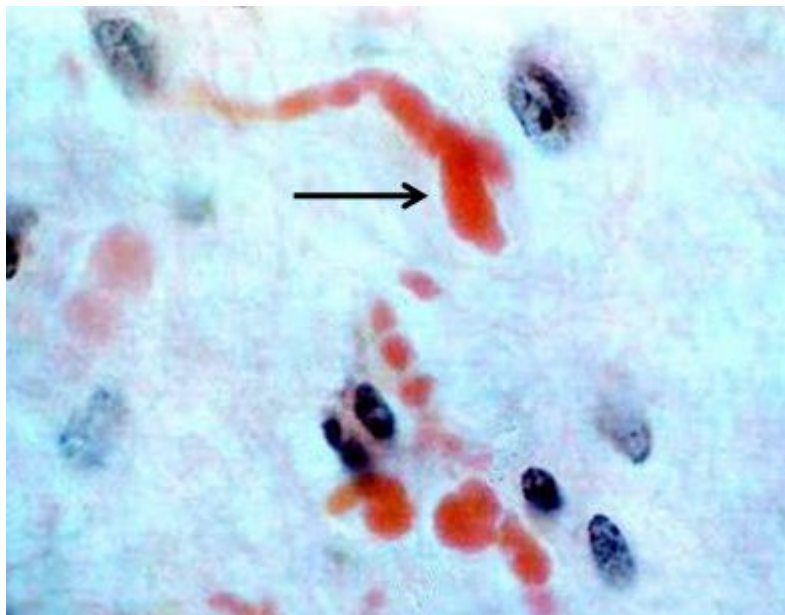

Su aspecto es similar a la degeneración fibrinoide del colágeno. Al microscopio electrónico aparecen formadas de un material granular osmiofílico y fibrillas gliales.

From:

<https://neurocirugiacontemporanea.es/wiki/> - **Neurocirugía Contemporánea ISSN 1988-2661**

Permanent link:

https://neurocirugiacontemporanea.es/wiki/doku.php?id=fibras_de_rosenthal

Last update: **2025/05/03 23:57**

