Fascículo longitudinal superior

Este **fascículo** de asociación une los lóbulos frontal, parietal, occipital y **temporal** entre sí. En un plano más profundo hacia arriba se destacan las fibras del FOF y en un plano más profundo las radiaciones ópticas formando la pared lateral del ventrículo lateral. Hacia atrás este grupo de fibras (radiaciones ópticas, FOF y la proyección posterior de las fibras de la comisura anterior) se fusiona formando el stratum sagitale.



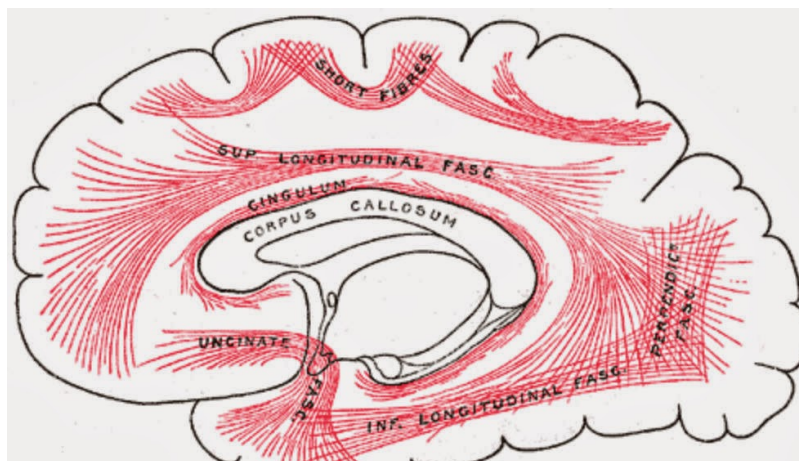

From:

<https://neurocirugiacontemporanea.es/wiki/> - Neurocirugía Contemporánea ISSN 1988-2661

Permanent link:

https://neurocirugiacontemporanea.es/wiki/doku.php?id=fasciculo_longitudinal_superior

Last update: 2025/05/04 00:02

