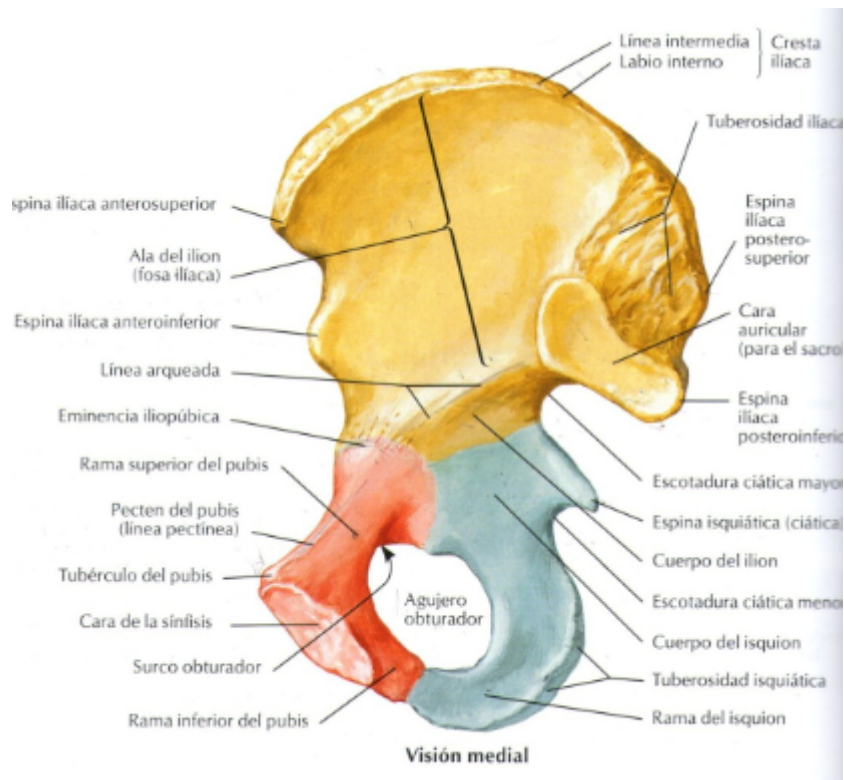




escotadura en el borde posterior de cada coxal por debajo de la espina ilíaca posterior e inferior, subdividida por la espina ciática en dos escotaduras secundarias, la ciática mayor (la superior) y la ciática menor (la inferior)

También se denomina escotadura isquiática

From:

<https://neurocirugiacontemporanea.es/wiki/> - **Neurocirugía Contemporánea ISSN 1988-2661**

Permanent link:

https://neurocirugiacontemporanea.es/wiki/doku.php?id=escotadura_ciatica

Last update: **2025/05/04 00:04**

