Ependimoma infratentorial

Nacen del suelo del 4º ventrículo e invaden especialmente el obex.



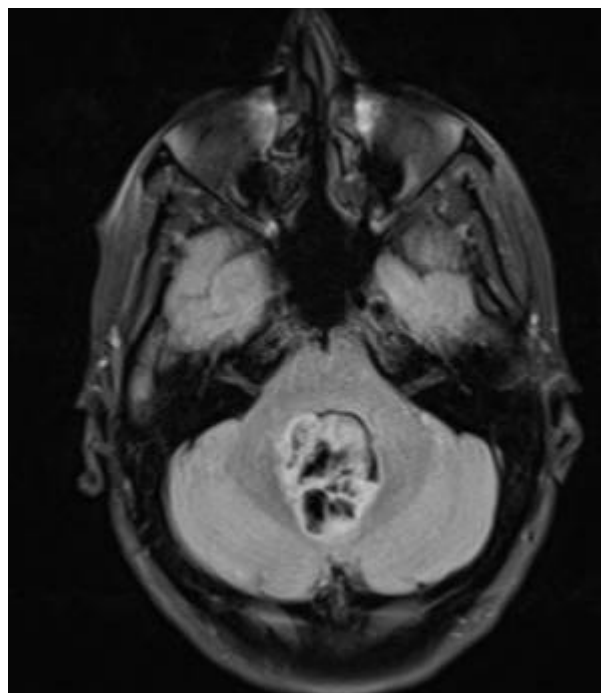

Epidemiología

Representan el tercer tumor intracraneal más frecuente en niños.

Son más frecuentes en la edad pediátrica.

60-70 % son infratentoriales y comprenden el 25 % de los de la región del IV ventrículo.

Los subependimomas suelen estar localizados en el suelo del cuarto ventrículo o en los ventrículos laterales. Generalmente son de pequeño tamaño y se descubren accidentalmente en las autopsias de hombres mayores.

Clínica

Cuando presentan hidrocefalia se suelen manifestar por signos de hipertensión endocraneal (Cefalea, náuseas, vómitos). Se debe a una obstrucción en los ventrículos. Los vómitos suelen ser matutinos.

Si se presentan por sintomatología cerebelosa suelen debutar con ataxia de tronco y apendicular, por lo que a pueden tropezar o caminar de manera torpe o no coordinada.

Los síntomas dependerán del tamaño y de la localización del tumor.

Diagnóstico

Pueden tener hidrocefalia asociada.

En RM muestran mayor **coeficiente de difusión aparente** (ADC) que los meduloblastomas.

El uso de la espectroscopia por RM para diferenciarlo del meduloblastoma no aporta datos por la variabilidad y solapamiento de las relaciones colina / NAA (Yuh y col., 2009).

Diagnóstico diferencial

El diagnóstico diferencial se plantea con el meduloblastoma (este suele arrancar del fastigium (techo) y el ependimoma del suelo).

Los astrocitomas (hipointensos) y el atrapamiento del IV ventrículo.

Los ependimomas suelen tener calcificaciones, necrosis central y ser más heterogeneos con tendencia al crecimiento dentro del ventrículo.



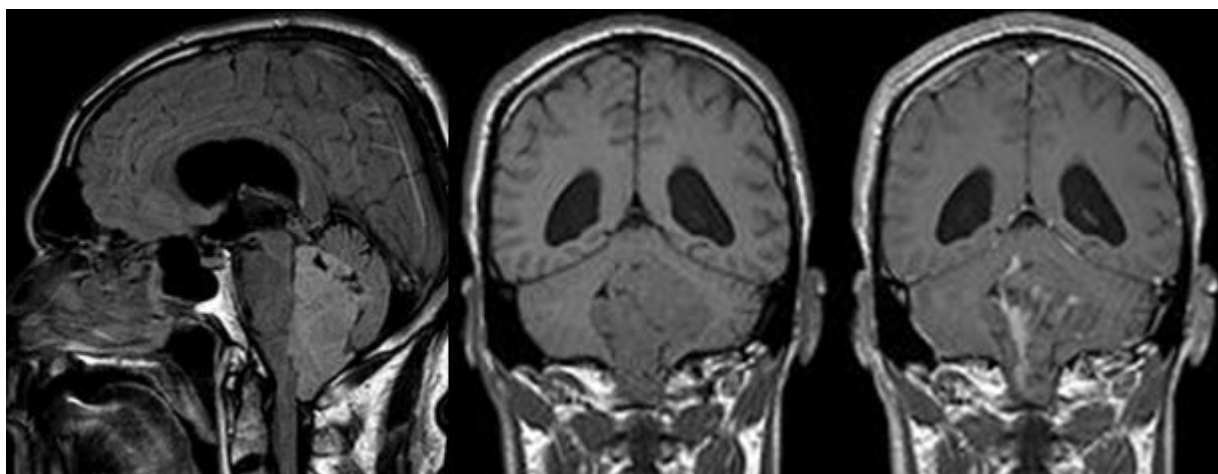

1 y 3.con contraste

El componente exofítico suele ser hiperintenso en T2.

Tratamiento

El tratamiento de elección es la cirugía combinada (extirpación máxima posible) con radioterapia de 45-48 Gy sobre lecho tumoral.

Solo RT espinal en el caso de metástasis espinal, aunque la profilaxis es un tema controvertido.

Bibliografía

Yuh, E.L., Barkovich, A.J. & Gupta, N., 2009. Imaging of ependymomas: MRI and CT. Child's Nervous System, 25(10), págs.1203-1213.

From:

<https://neurocirugiacontemporanea.es/wiki/> - Neurocirugía Contemporánea ISSN 1988-2661

Permanent link:

https://neurocirugiacontemporanea.es/wiki/doku.php?id=ependimoma_infratentorial

Last update: 2025/05/03 23:59

