Sinónimo: kissing-spine; artrosis u osteoartrosis interespinosa.



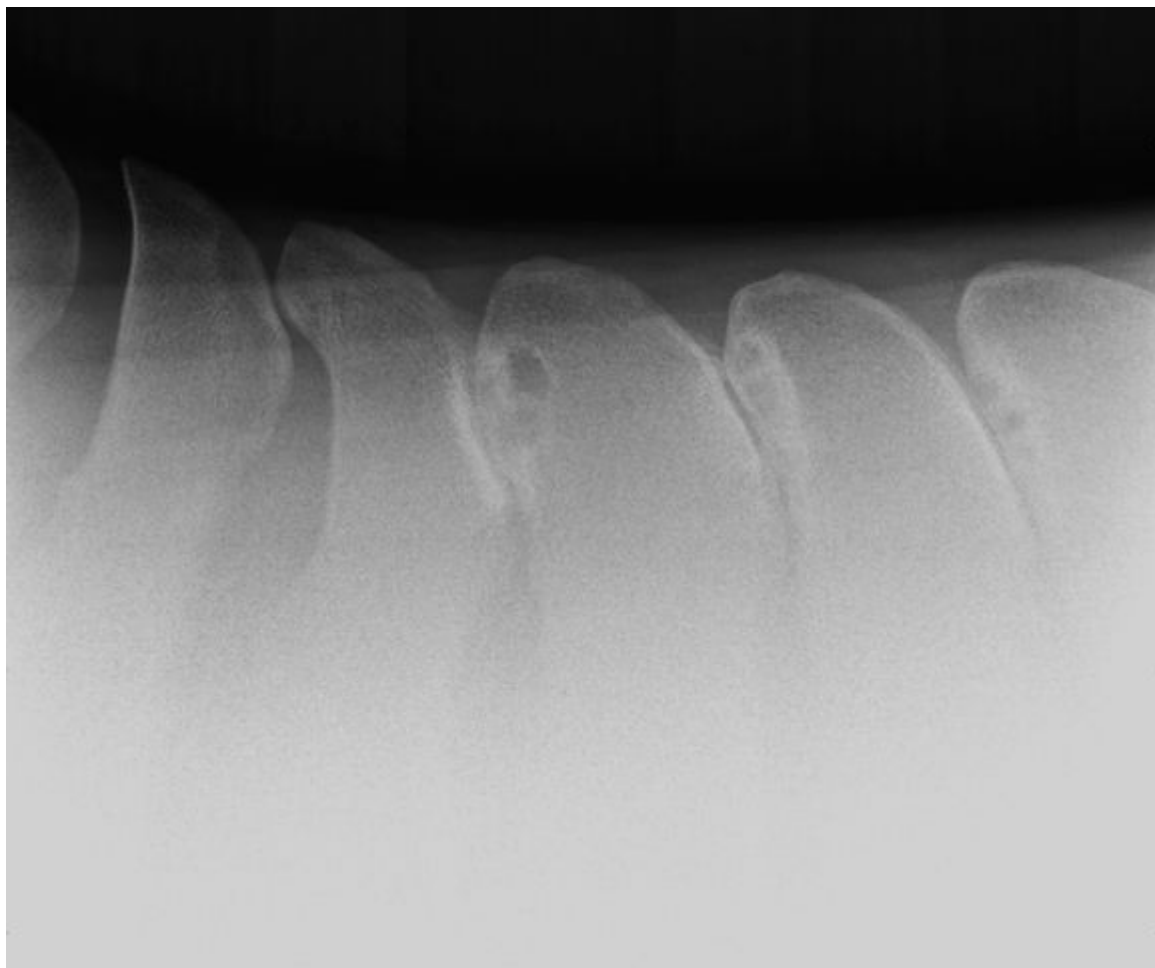

Variedad de reumatismo degenerativo caracterizado por la existencia de una articulación anormal entre las apófisis espinosas hipertrofiadas de dos vertebrae lumbares (con mayor frecuencia la 4ª y la 5ª), por rigidez raquídea y por dolores lumbares aumentados por los movimientos, cuya tenacidad puede requerir la resección de las apófisis espinosas patológicas.

From:

<https://neurocirugiacontemporanea.es/wiki/> - Neurocirugía Contemporánea ISSN  
**1988-2661**

Permanent link:

[https://neurocirugiacontemporanea.es/wiki/doku.php?id=enfermedad\\_de\\_baastrup](https://neurocirugiacontemporanea.es/wiki/doku.php?id=enfermedad_de_baastrup)

Last update: **2025/05/03 23:58**

