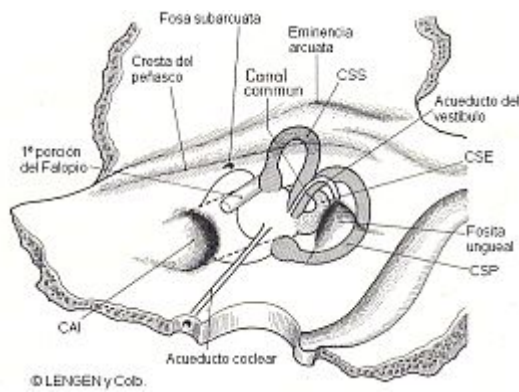




Relieve en la pared antero-superior, o cortical cerebral del peñasco que se corresponde con el canal semicircular superior.

Constituye una referencia quirúrgica importante para acceder al [triángulo de Glasscock](#) y el abordaje subpetroso del conducto auditivo interno.

From:

<https://neurocirugiacontemporanea.es/wiki/> - **Neurocirugía Contemporánea ISSN 1988-2661**

Permanent link:

https://neurocirugiacontemporanea.es/wiki/doku.php?id=eminencia_arcuata

Last update: **2025/05/03 23:56**

