

Distancia interpedicular

Diametro transverso del [canal espinal](#)

En RX lumbares AP debe ser > 25 mm.

Una cifra menor sugiere estenosis

El valor normal de la vértebra es nivel lumbar + 12 ,multiplicado x 1,5

A.-



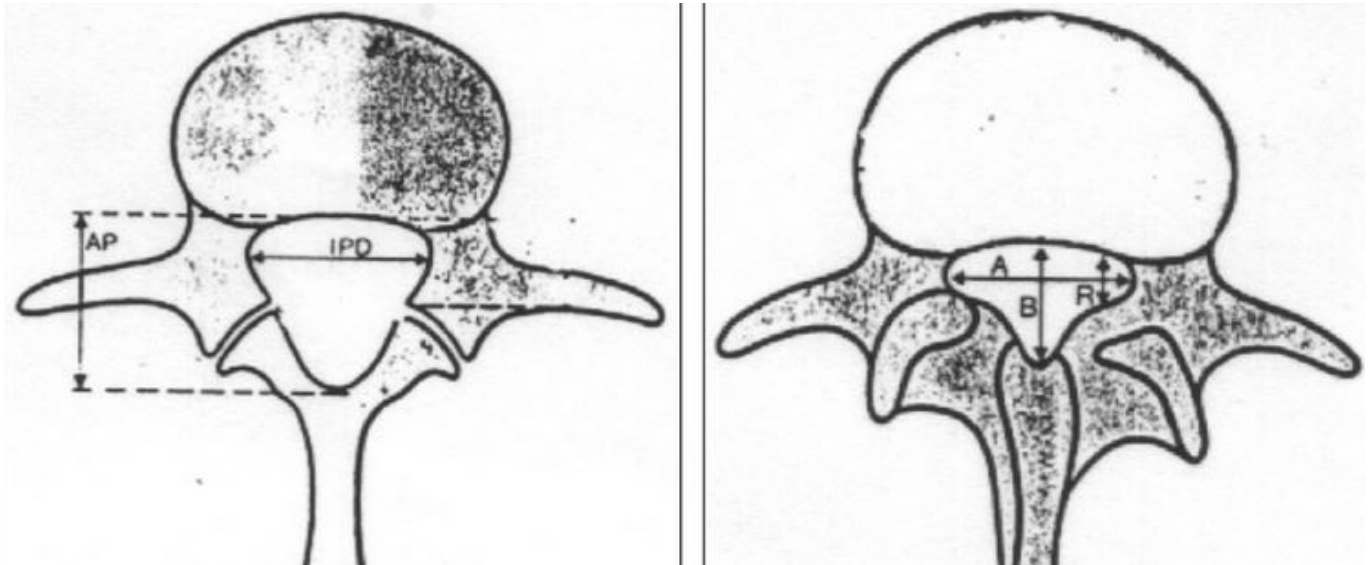

véase [estenosis de canal lumbar](#)

From:

<https://neurocirugiacontemporanea.es/wiki/> - Neurocirugía Contemporánea ISSN 1988-2661

Permanent link:

https://neurocirugiacontemporanea.es/wiki/doku.php?id=distancia_interpedicular

Last update: 2025/05/04 00:00

