Cuarto ventrículo

El ventrículo cuarto del cerebro o cuarto ventrículo (*ventriculus quartus cerebri*) es una cavidad de forma irregular, situada en el [romboencéfalo](#), entre el [bulbo raquídeo](#), la [protuberancia](#) y el istmo por delante y el [cerebelo](#) por detrás.



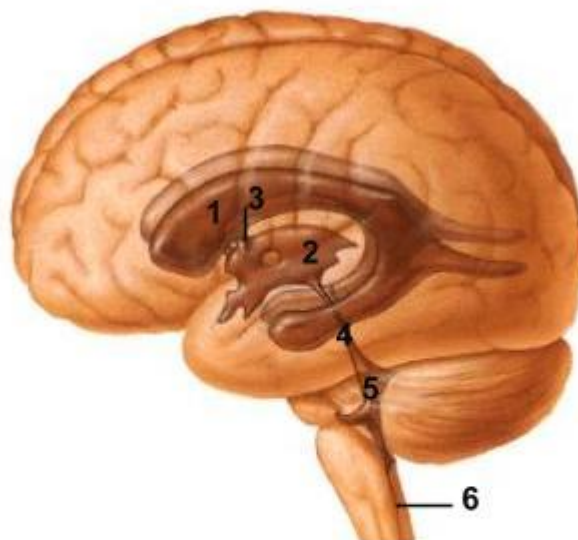

- 1.- Ventrículo Lateral
- 2.- Tercer Ventrículo
- 3.- Foramen Interventricular
- 4.- Acueducto Cerebral
- 5.- Cuarto Ventrículo
- 6.- Conducto Central

Se continúa con el conducto central de la médula espinal por abajo, con el [acueducto de Silvio](#) por arriba, y por sus aberturas lateral y media [agujero de Luschka](#) y [Magendie](#) con el espacio subaracnoideo.

Receso lateral del cuarto ventrículo, constituido por la parte peduncular del [velo medular inferior](#), [tela coroidea](#) y labio rómbico.

En el pasado la vía de acceso, se realizaba dividiendo el [vermis](#) o por excisión de parte de un [hemisferio cerebeloso](#).

véase: [abordaje telovelar](#).

[Schwannoma del nervio vestibular](#)

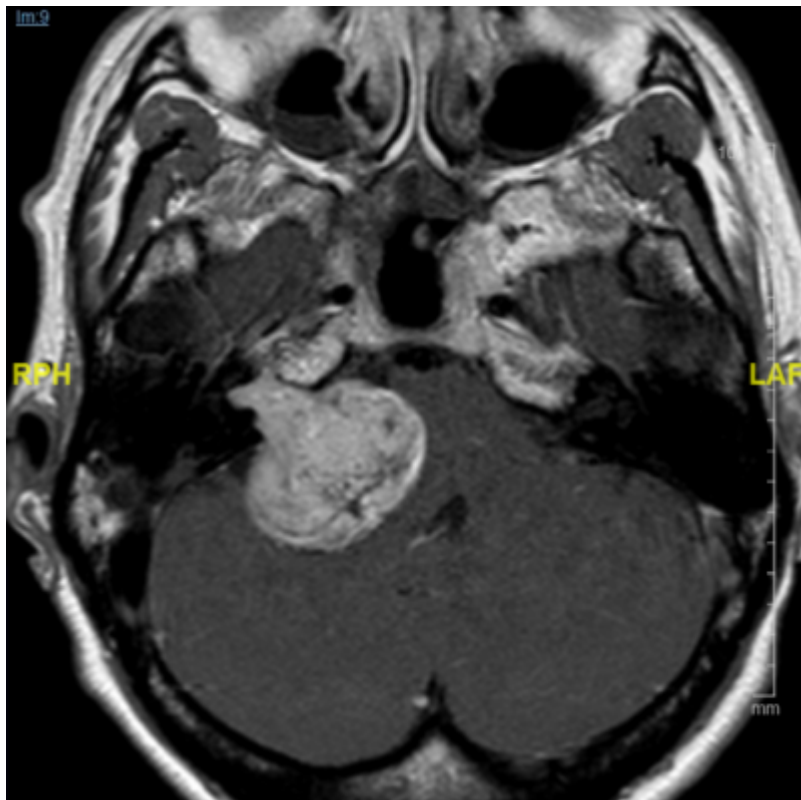

Imagen de deformidad pontina y desplazamiento [cuarto ventrículo](#)

From:

<https://neurocirugiacontemporanea.es/wiki/> - **Neurocirugía Contemporánea**
ISSN 1988-2661

Permanent link:

https://neurocirugiacontemporanea.es/wiki/doku.php?id=cuarto_ventriculo

Last update: **2025/05/03 23:59**

