

# Craneotomía temporal

## Hoja operatoria

Bajo [anestesia general, intubación orotraqueal](#) y [profilaxis antibiótica](#) con [cefazolina 2 gr IV](#).

Colocación del paciente en [decúbito supino](#) sobre [cabezal de Mayfield®](#) en posición lateralizada hacia la izquierda.

[Incisión en interrogante](#) frontotemporal derecha.

Craneotomía temporal con apoyo de un trépano a nivel de pterion.

Apertura dural en C, pediculizada hacia anterior.

ver [abordaje temporal](#).

---

Con extensión frontal



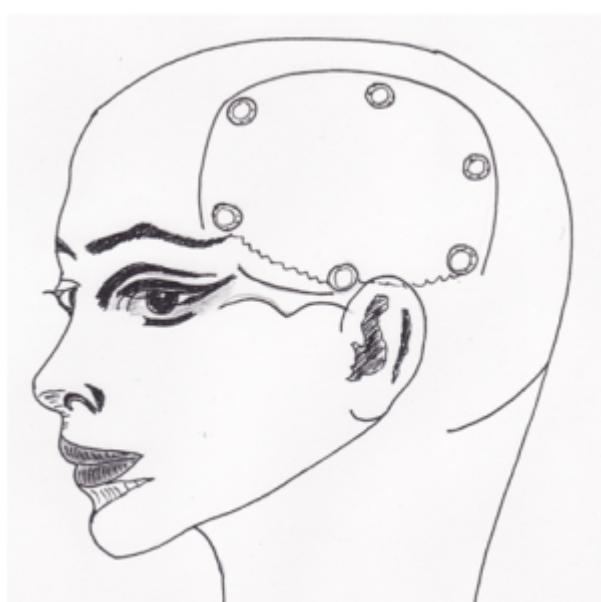

Con extensión frontoparietal

From:

<https://neurocirugiacontemporanea.es/wiki/> - Neurocirugía Contemporánea ISSN  
1988-2661



Permanent link:

[https://neurocirugiacontemporanea.es/wiki/doku.php?id=craneotomia\\_temporal](https://neurocirugiacontemporanea.es/wiki/doku.php?id=craneotomia_temporal)

Last update: **2025/05/04 00:01**