Se encuentra a ambos lados del surco medio posterior y lateralmente a estos cordones están los cuernos dorsales y las raíces dorsales de los nervios espinales.



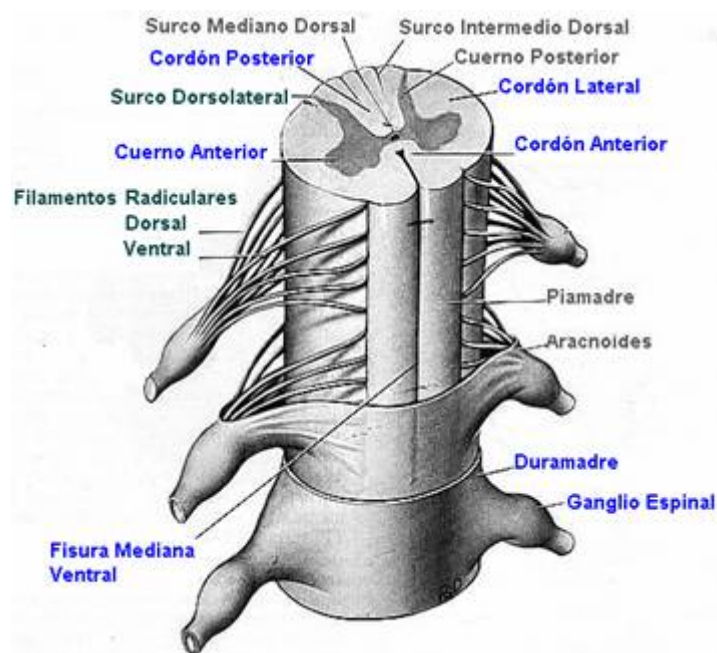

En este cordón encontramos estos tractos ascendentes: fascículo grácil y cuneiforme. Y descienden tractos pequeños.



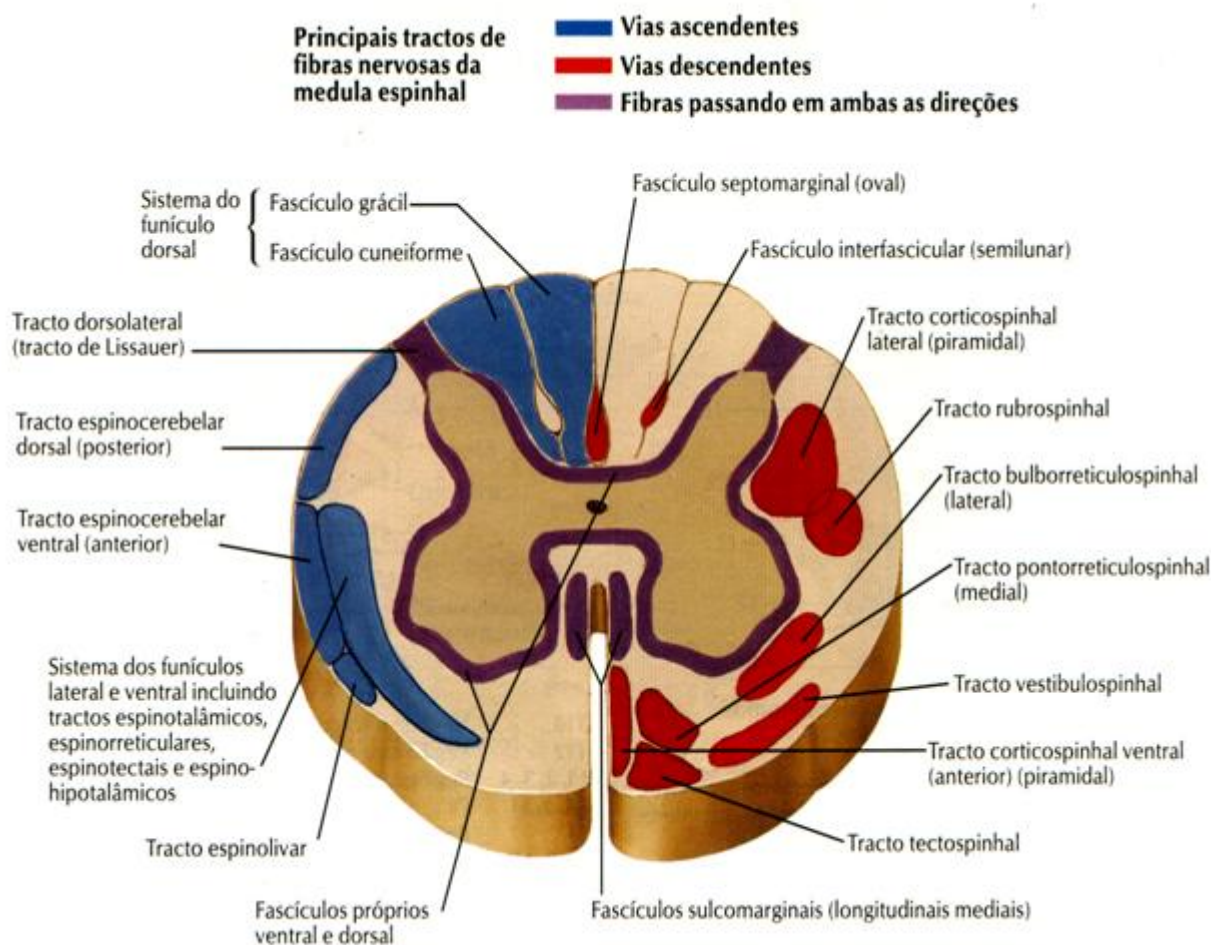

From:

<https://neurocirugiacontemporanea.es/wiki/> - **Neurocirugía Contemporánea**
ISSN 1988-2661

Permanent link:

https://neurocirugiacontemporanea.es/wiki/doku.php?id=cordon_posterior

Last update: **2025/05/03 23:58**

