Comisura posterior

Es un haz redondo de fibras nerviosas blancas que cruza la línea media inmediatamente dorsal al [acueducto cerebral](#), donde, de hecho, el acueducto se hace continuo con el tercer ventrículo. Las funciones precisas de las diversas fibras que cruzan en la comisura posterior no se conocen bien.

véase [línea intercomisural](#)



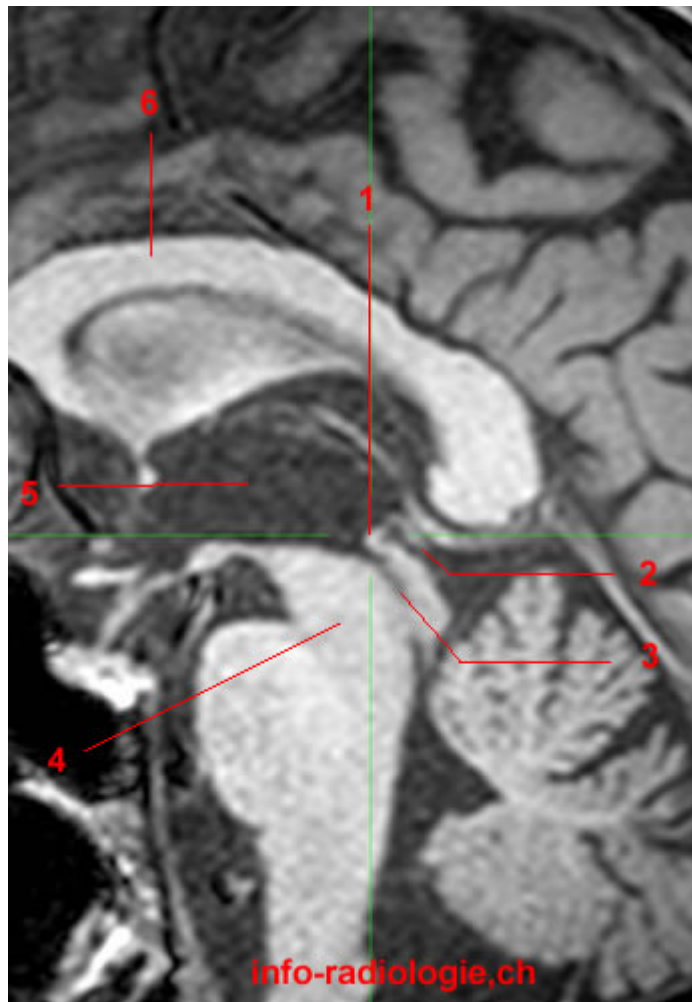

1.Comisura posterior

From:

<https://neurocirugiacontemporanea.es/wiki/> - **Neurocirugía Contemporánea ISSN 1988-2661**

Permanent link:

https://neurocirugiacontemporanea.es/wiki/doku.php?id=comisura_posterior

Last update: 2025/05/04 00:00

