Comisura blanca



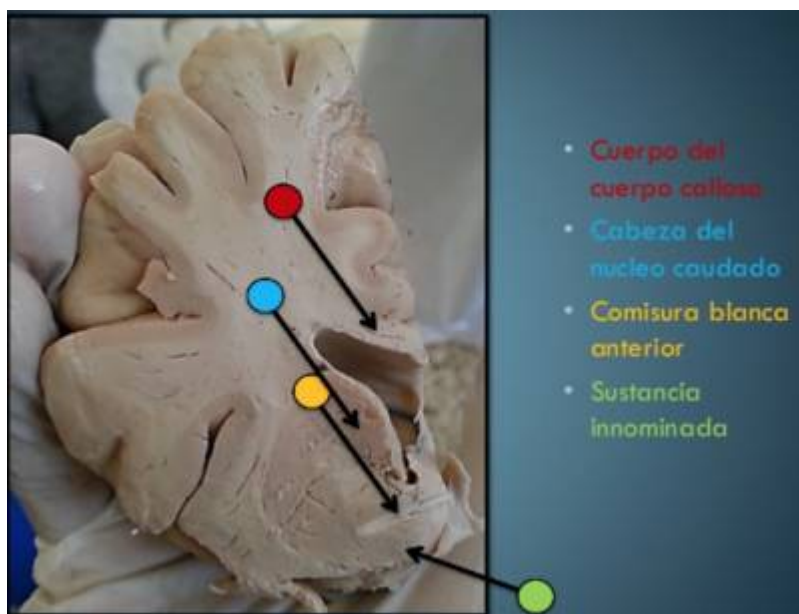

ver [comisura blanca anterior](#)

La comisura blanca posterior es un haz de fibras nerviosas que atraviesa la línea media inmediatamente por encima del orificio del [acueducto cerebral](#) hacia el [tercer ventrículo](#); se relaciona con la parte inferior del tallo del cuerpo pineal. En toda su longitud se ubican diversos grupos de células nerviosas. No se conoce el destino ni el significado funcional de muchas de las fibras nerviosas. Sin embargo, se cree que las fibras provenientes de los núcleos pretectales que intervienen en el reflejo pupilar a la luz cruzan en esta comisura en su camino hacia la porción parasimpática de los núcleos del nervio oculomotor (motor ocular común).

From:

<https://neurocirugiacontemporanea.es/wiki/> - **Neurocirugía Contemporánea**
ISSN 1988-2661

Permanent link:

https://neurocirugiacontemporanea.es/wiki/doku.php?id=comisura_blanca

Last update: **2025/05/03 23:58**

