Columna cervical

Es la conexión entre la [cabeza](#) y el cuerpo. Su movilidad permite el movimiento tridimensional de la [cabeza](#), que al mismo tiempo hace posible la orientación en las diferentes direcciones del espacio.

La columna cervical está formada por siete [vértebras](#), de las cuales cinco (C3-C7) siguen un esquema común al resto de vértebras de la columna y dos (C1-C2) tienen un diseño anatómico distinto.

Anatomía normal de la columna cervical



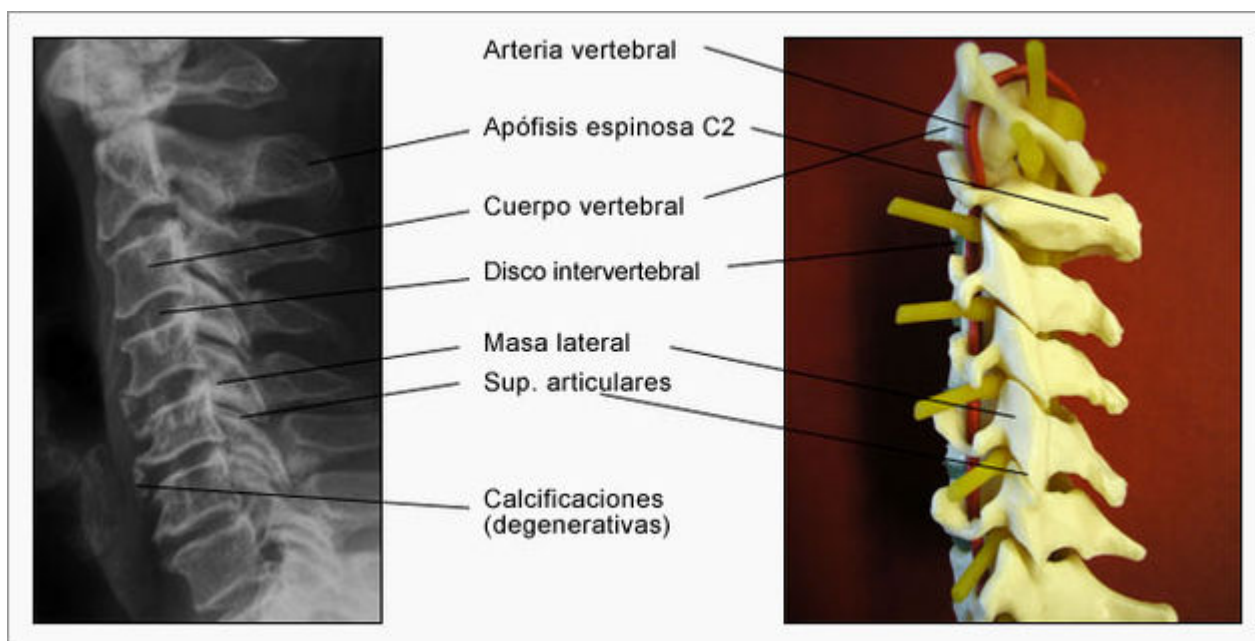

El conjunto de [vértebras](#) cervicales forma la columna cervical y el soporte óseo del cuello. La movilidad se consigue con las uniones intervertebrales: [discos](#), [facetis articulares](#) y ligamentos. La rotación de la cabeza es posible gracias al diseño anatómico específico de la [columna cervical alta](#) en concreto las dos primeras vértebras (C1/C2), denominadas [atlas \(C1\)](#) y [axis \(C2\)](#), mientras que [columna cervical inferior](#) es responsable de la flexión, la extensión y la inclinación lateral.

Patología

[Patología degenerativa de la columna cervical](#)

Tumor cervical

Malformaciones vasculares espinales

Fractura cervical.

[Anomalías de la columna cervical](#)

From:

<https://neurocirugiacontemporanea.es/wiki/> - **Neurocirugía Contemporánea**
ISSN 1988-2661

Permanent link:

https://neurocirugiacontemporanea.es/wiki/doku.php?id=columna_cervical

Last update: **2025/05/03 23:58**

