Específicamente, reciben el nombre de coana u orificio nasal posterior cada uno de los dos orificios que existen entre la cavidad nasal y la nasofaringe.

En la Terminología Anatómica está clasificada bajo el nombre de coanas ([TA]: choanae) en el apartado «fosa nasal» y coana ([TA]: choana) en el apartado «cráneo».



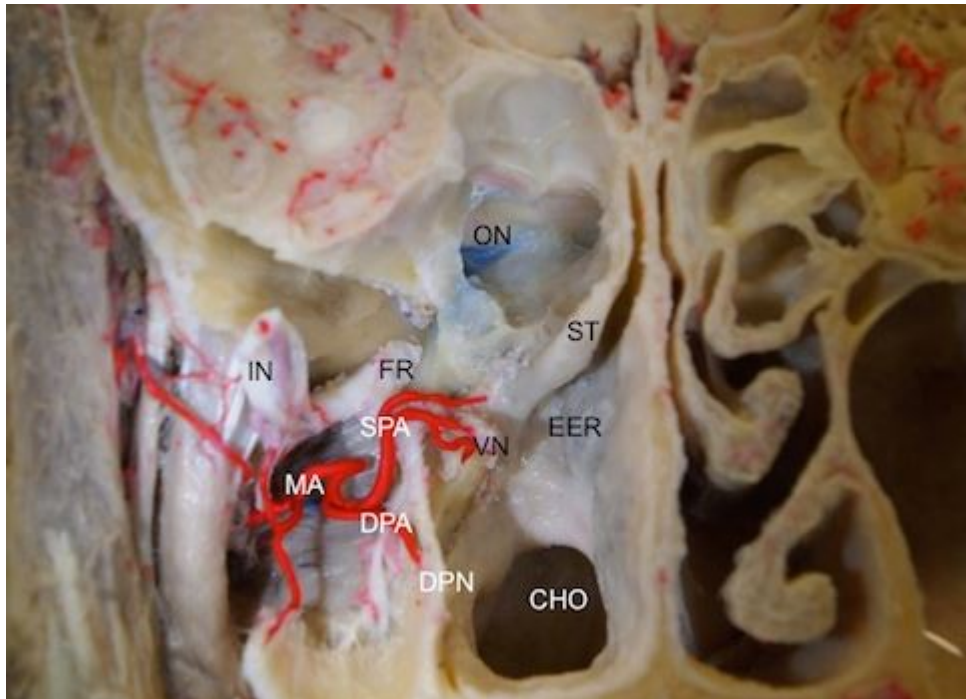

CHO: [coana](#)

DPA: [arteria palatina descendente](#)

DPN: [nervio palatino descendente](#)

EER: [receso esfenotmoidal](#)

FR: [agujero redondo](#)

IN: [nervio infraorbitario](#)

MA: [arteria maxilar](#)

ON: [nervio óptico](#)

SPA: [arteria esfenopalatina](#)

ST: [cornete superior](#)

VN: [nervio vidiano](#)

From:

<https://neurocirugiacontemporanea.es/wiki/> - **Neurocirugía Contemporánea**
ISSN 1988-2661

Permanent link:

<https://neurocirugiacontemporanea.es/wiki/doku.php?id=coana>

Last update: **2025/05/03 23:58**

