

Clasificación de Raymond-Roy

Clasificación de los resultados de la angiografía cerebral tras el tratamiento de un [aneurisma](#)

Clase 1, obliteración completa

Clase 2, cuello residual

Clase 3, aneurisma residual



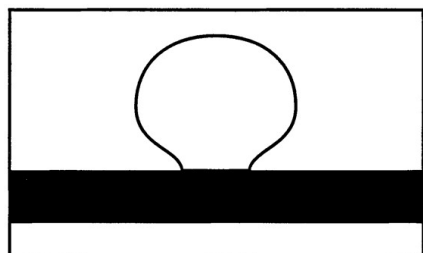

COMPLETE



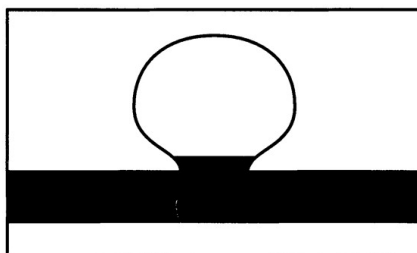

RESIDUAL NECK



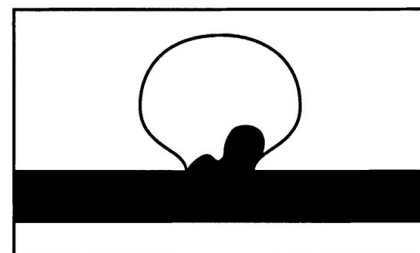

RESIDUAL ANEURYSM

From:

<https://neurocirugiacontemporanea.es/wiki/> - Neurocirugía Contemporánea ISSN 1988-2661

Permanent link:

https://neurocirugiacontemporanea.es/wiki/doku.php?id=clasificacion_de_raymond-roy

Last update: **2025/05/03 23:59**

